

## Quiz dermatologiczny

Anna Waśkiel-Burnat, Małgorzata Olszewska, Lidia Rudnicka

Katedra i Klinika Dermatologiczna, Warszawski Uniwersytet Medyczny, Warszawa, Polska

Dermatol Rev/Przeł Dermatol 2022, 109, 261–262



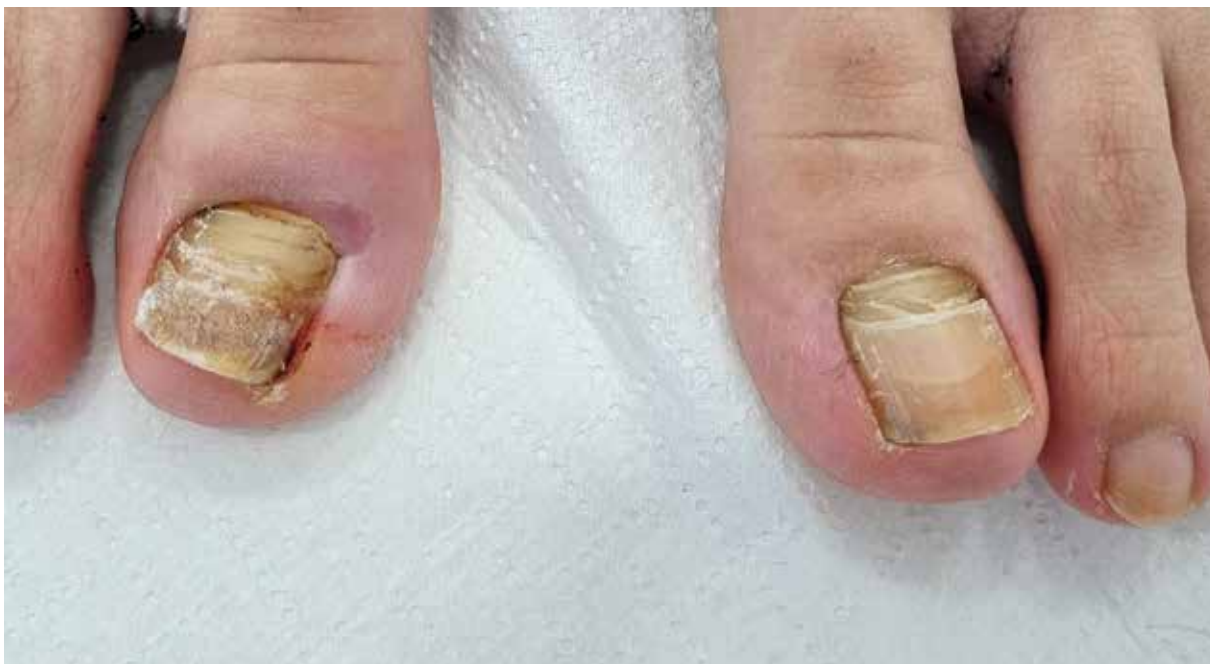

Rycina 1.

23-letnia pacjentka zgłosiła się z powodu występującego od około 9 miesięcy żółtego zabarwienia paznokci paluchów. Kobieta zgłaszała również bolesność i obrzęk wałów paznokciowych bliższych. W badaniu przedmiotowym stwierdzono żółte zabarwienie paznokci paluchów z towarzyszącym zanikiem obłączków, spleźaniem płytek paznokciowych i krwinkami podpaznokciowymi. Ponadto wykazano nieznaczny obrzęk i rumień wału paznokciowego bliższego palucha prawego (ryc. 1).

**Najbardziej prawdopodobne rozpoznanie to:**

- A. Grzybica paznokci
- B. Wrodzone zgrubienie paznokci
- C. Retronychia
- D. Zespół żółtych paznokci

Prawidłowa odpowiedź na stronie 262.

### Quiz dermatologiczny 3/2022

Poniżej prawidłowa odpowiedź.

#### **C. Retronychia**

Do objawów retronychii należą: zapalenie wału paznokciowego bliższego, żółte zabarwienia płytek paznokciowych oraz zanik obłączka. Ponadto często stwierdza się złuszczenie płytek paznokci oraz krwawki podpaznokciowe. Retronychia występuje typowo u kobiet, najczęściej dotyczy paznokci paluchów i jest związana z urazami mechanicznymi. Na podstawie obrazu klinicznego u pacjentki rozpoznano retronychię. Badanie mikologiczne wykluczyło współwystępowanie grzybicy paznokci. W leczeniu zastosowano krem z propionianem klobetazolu pod okluzją.