

ZAGADKA PNEUMONOLOGICZNA

chłopiec, l. 5

skierowany do Instytutu z rozpoznaniem:

- nowotwór o nieokreślonym charakterze (śródpiersie) – obserwacja
- zaburzenia połykania
- w wywiadzie:
 - choroba refluksowa
 - alergia wziewna
 - nawracające zakażenia dróg oddechowych

chłopiec, l. 5

Najważniejsze dolegliwości:

- nasilenie zaburzeń połykania (głównie płyny) - krztuszenie się
- kaszel

Objawy fizykalne

- zez
- wilgotny kaszel
- chrypka



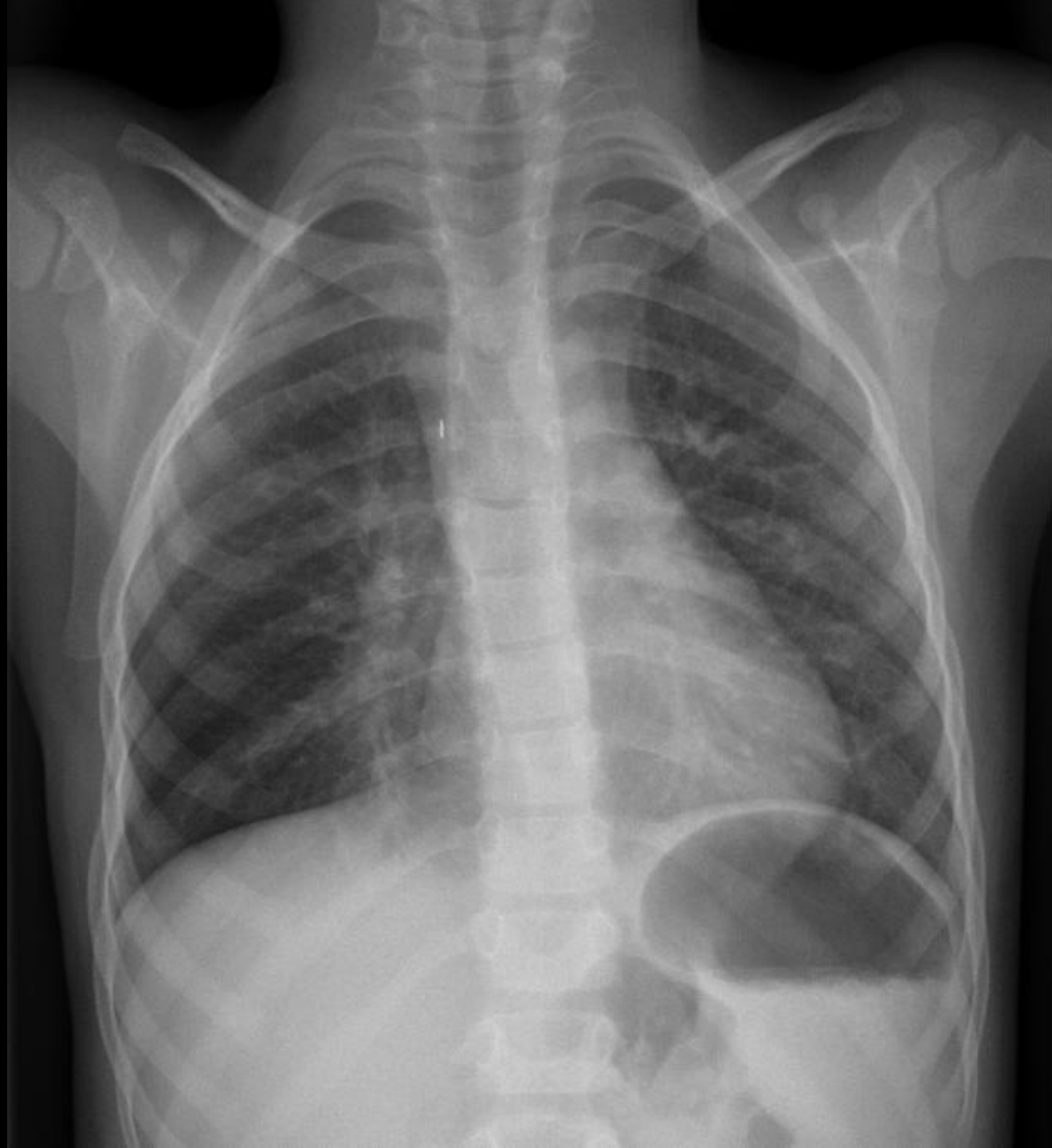

chłopiec, l. 5

Wykonano:

- tomografię komputerową
- badanie endoskopowe.

? JAKIE WADY ROZPOZNAJESZ ?

A

Acq.

10 cm

R



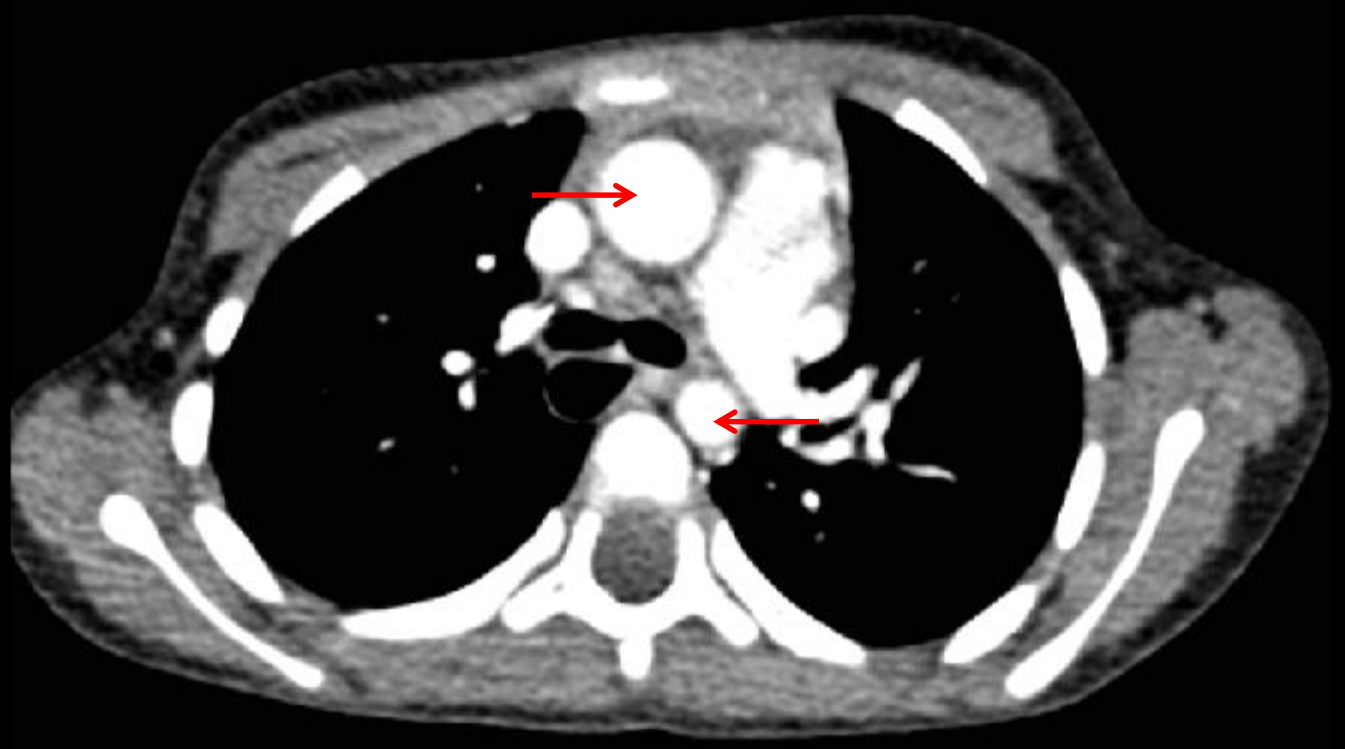

Frans [97, 07/271
Zoon: 172,75%
Window: level: 395J85
CT [512x512] - AXIAL

L

A

Acq.

10 cm

R



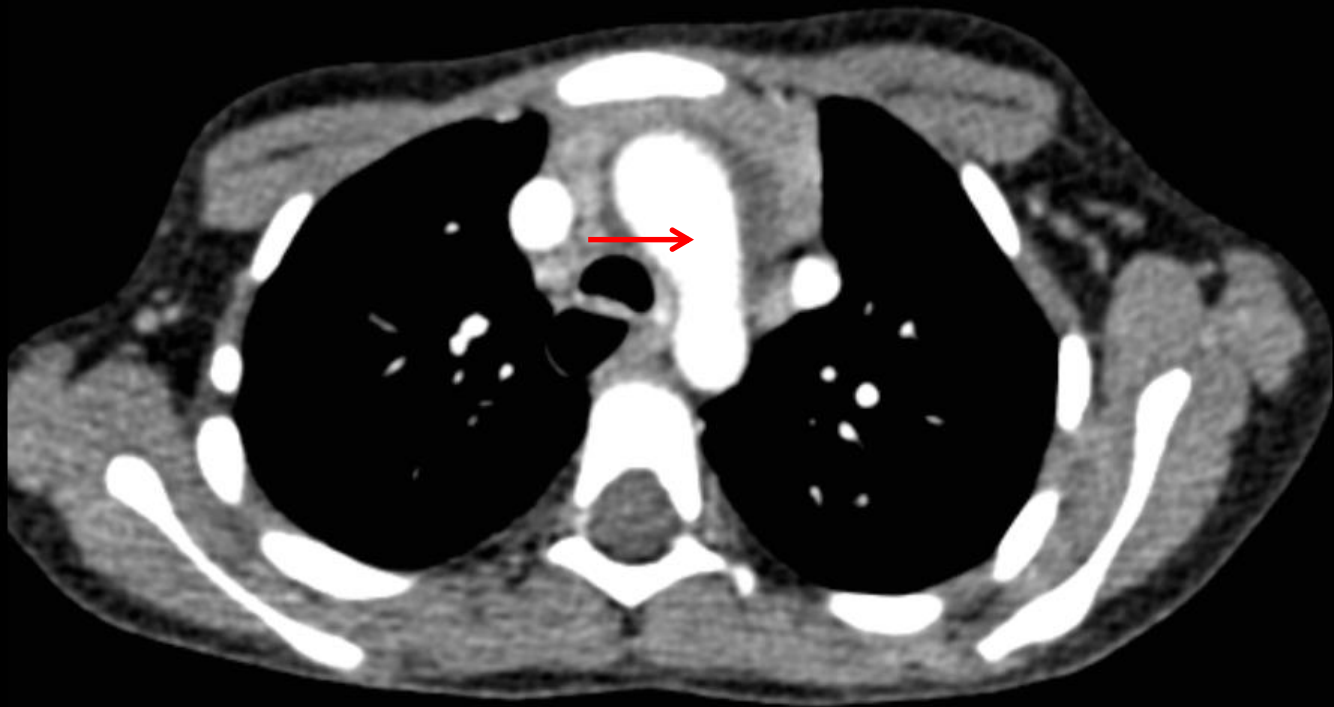

Frame: [85] 85 / 271
Zoom: 172,75%
Window/Level: 395/65
CT (512x512) - AXIAL

L

A

10 cm

R



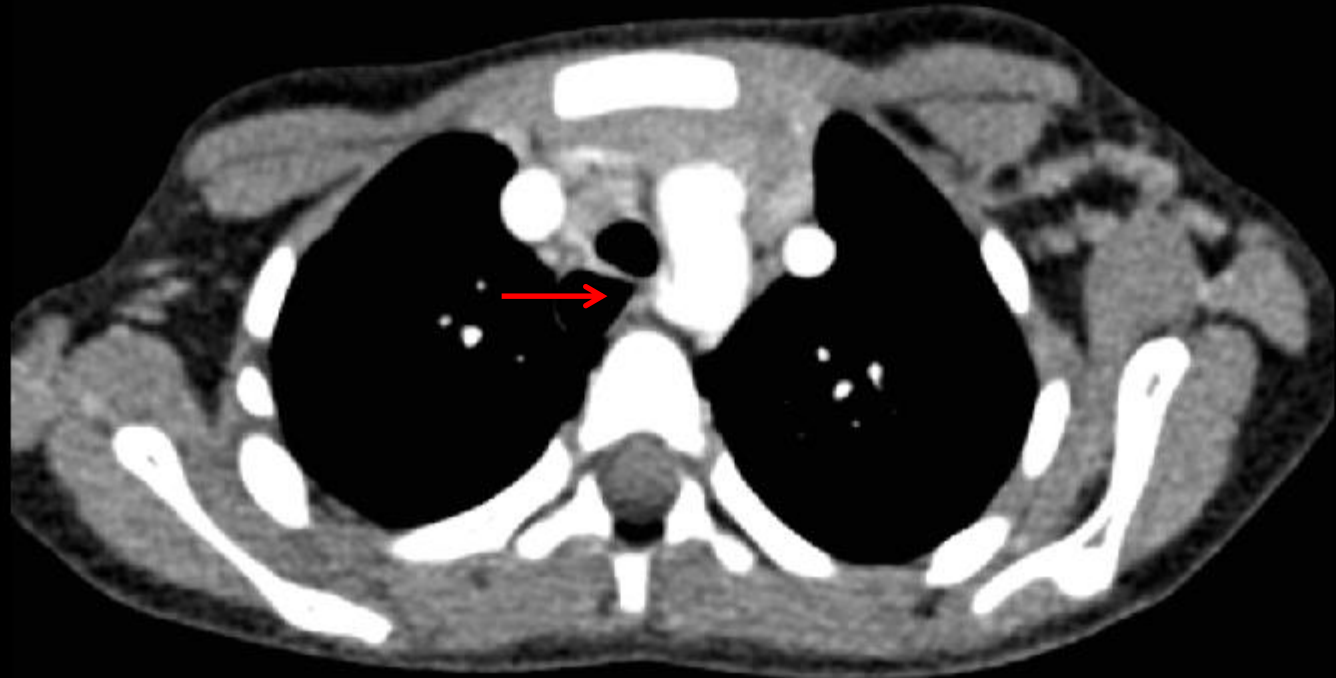

Frans [75] 75/271
Zoon: 172,75%
Window: level: 395JR5
CT [512x512] - AXIAL

L

A

Acq.

10 cm

R



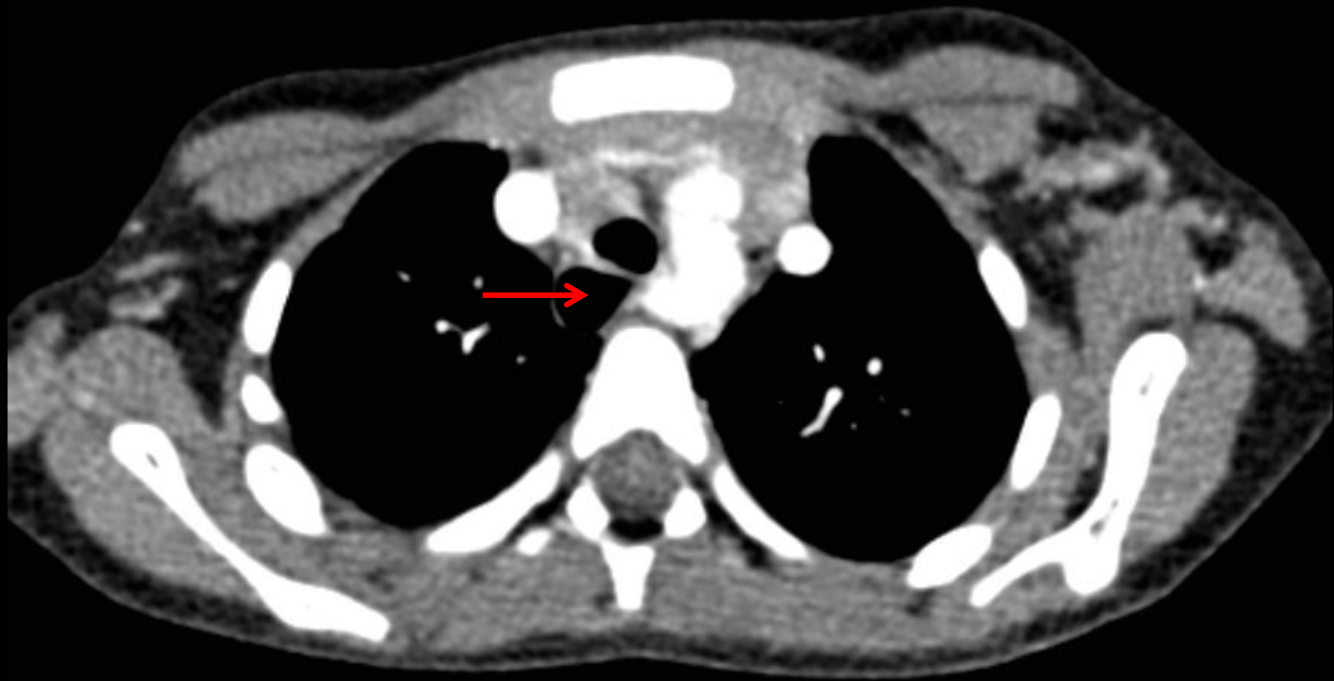

Frame: [73] 73 / 271
Zoom: 172,75%
Window/Level: 395/65
CT (512x512) - AXIAL

L

A



10 cm

R



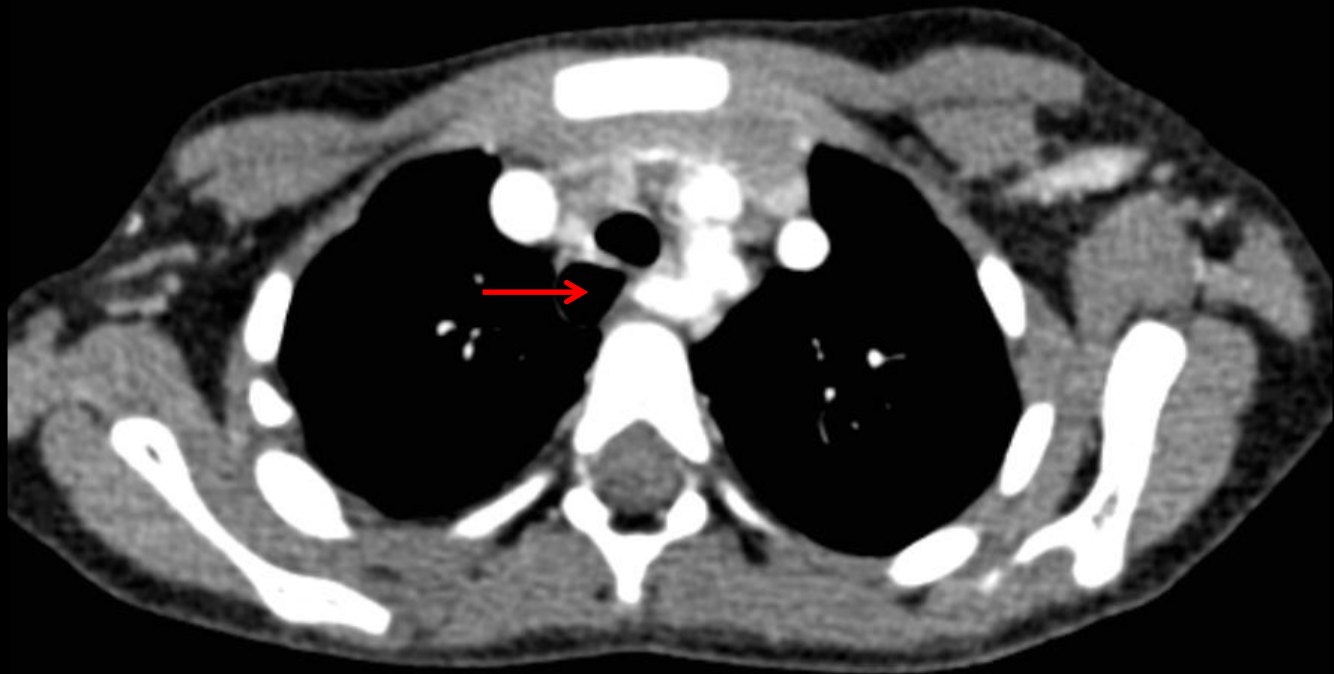

Frame: [71] 71 / 271
Zoom: 172,75%
Window/Level: 395/65
CT (512x512) - AXIAL

L

A



10 cm



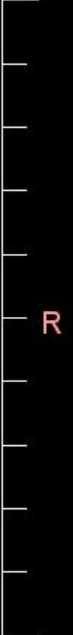

R



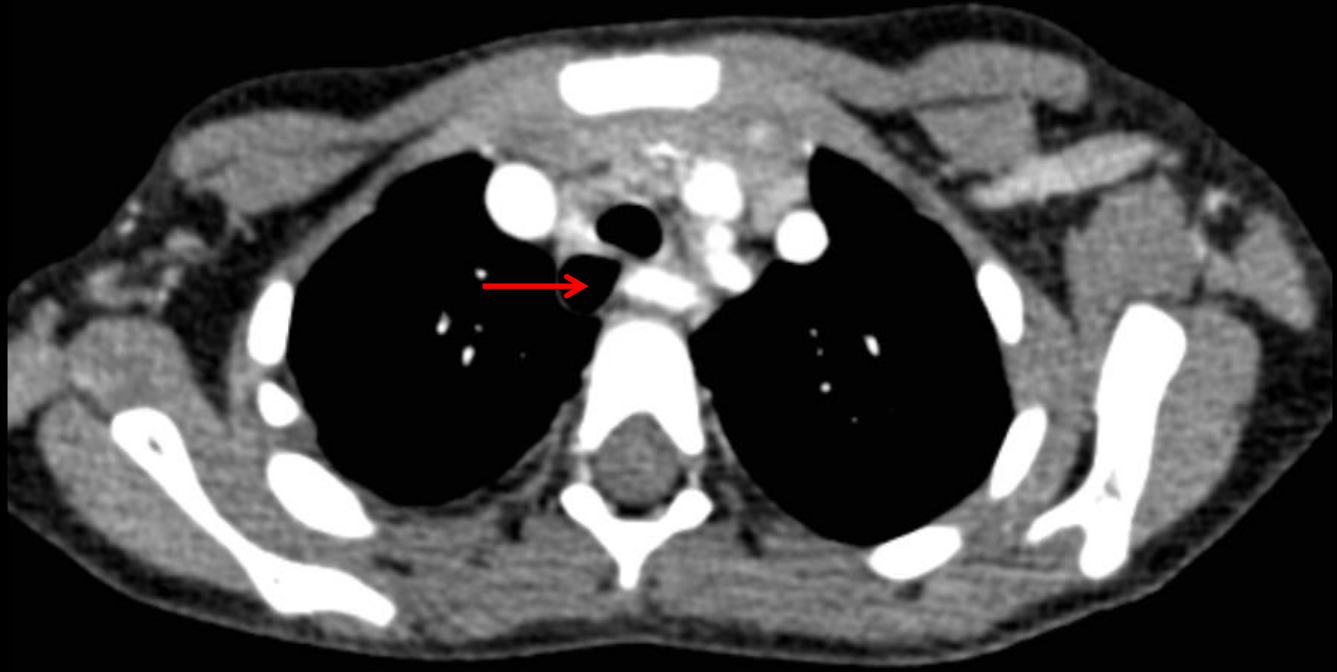

Frame: [69] 69 / 271
Zoom: 172,75%
Window/Level: 395/65
CT (512x512) - AXIAL

L

A



10 cm



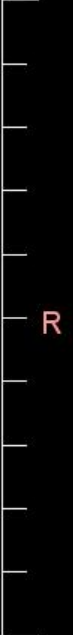

R



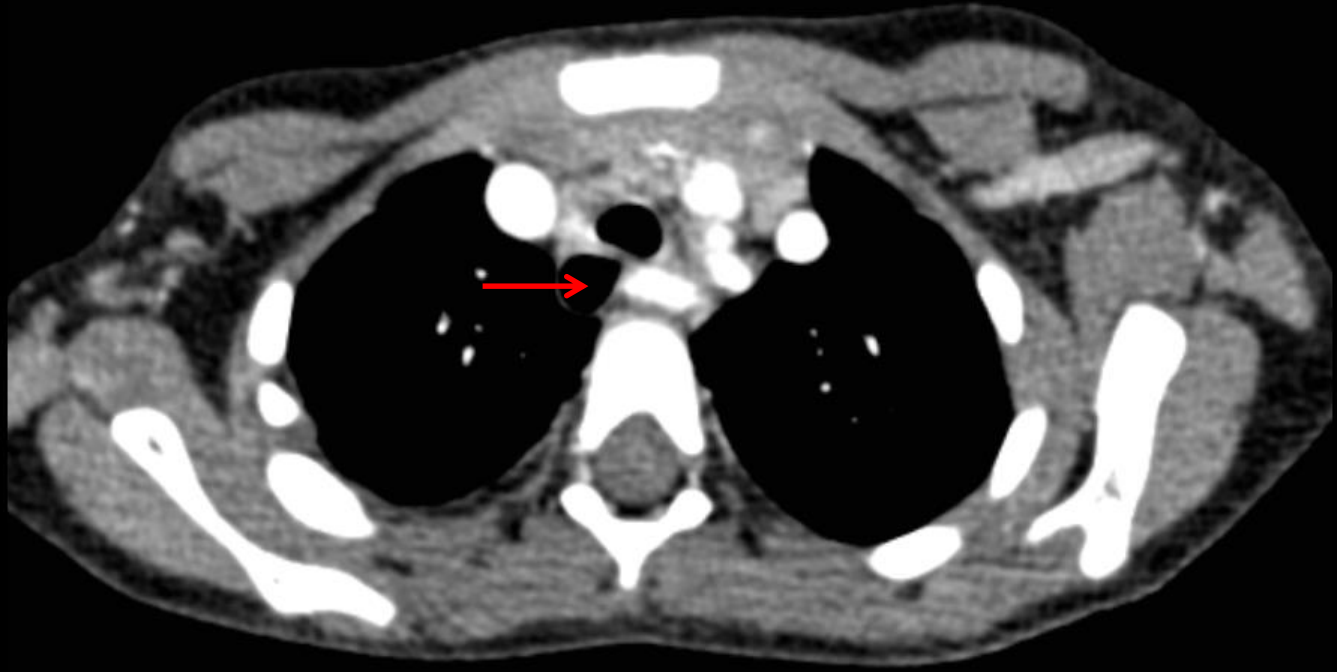

Frame: [69] 69 / 271
Zoom: 172,75%
Window/Level: 395/65
CT (512x512) - AXIAL

L

A



10 cm



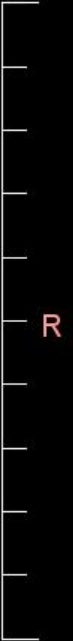

R



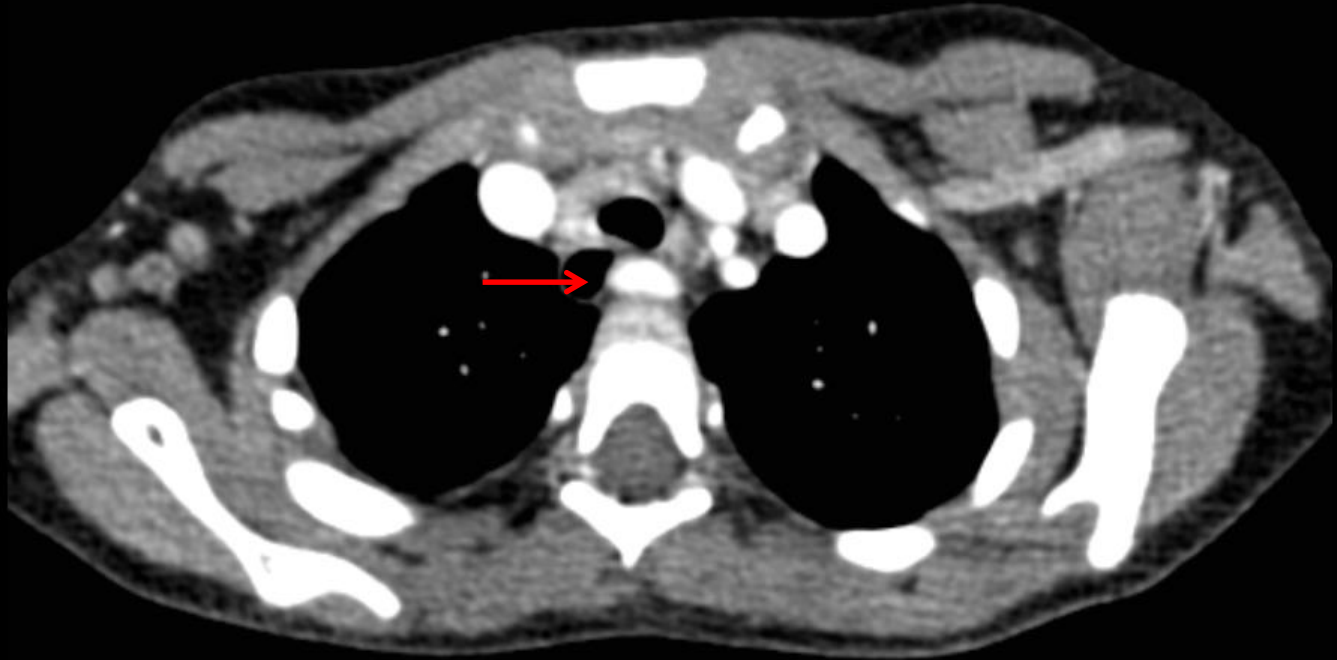

Frame: [66] 66 / 271
Zoom: 172,75%
Window/Level: 395/65
CT (512x512) - AXIAL

A



10 cm



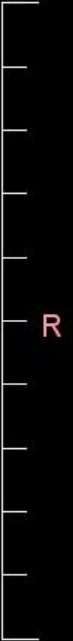

R



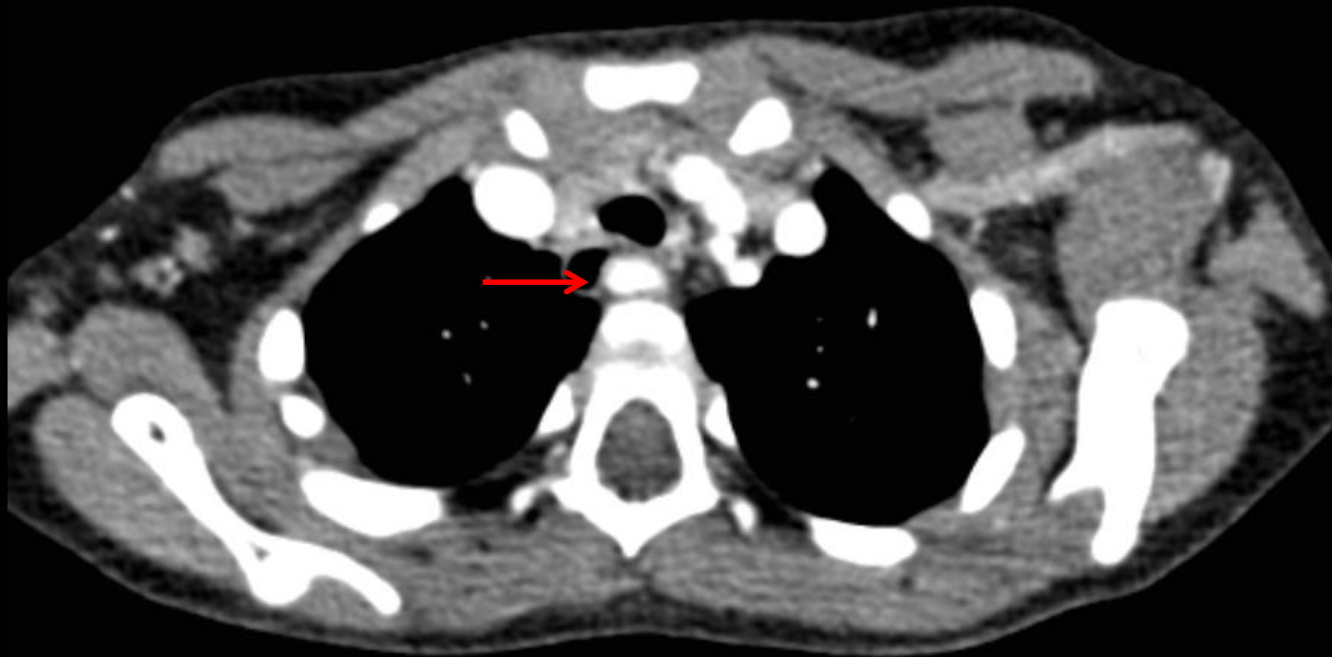

Frame: [64] 64 / 271
Zoom: 172,75%
Window/Level: 395/65
CT (512x512) - AXIAL

L

A

10 cm

R



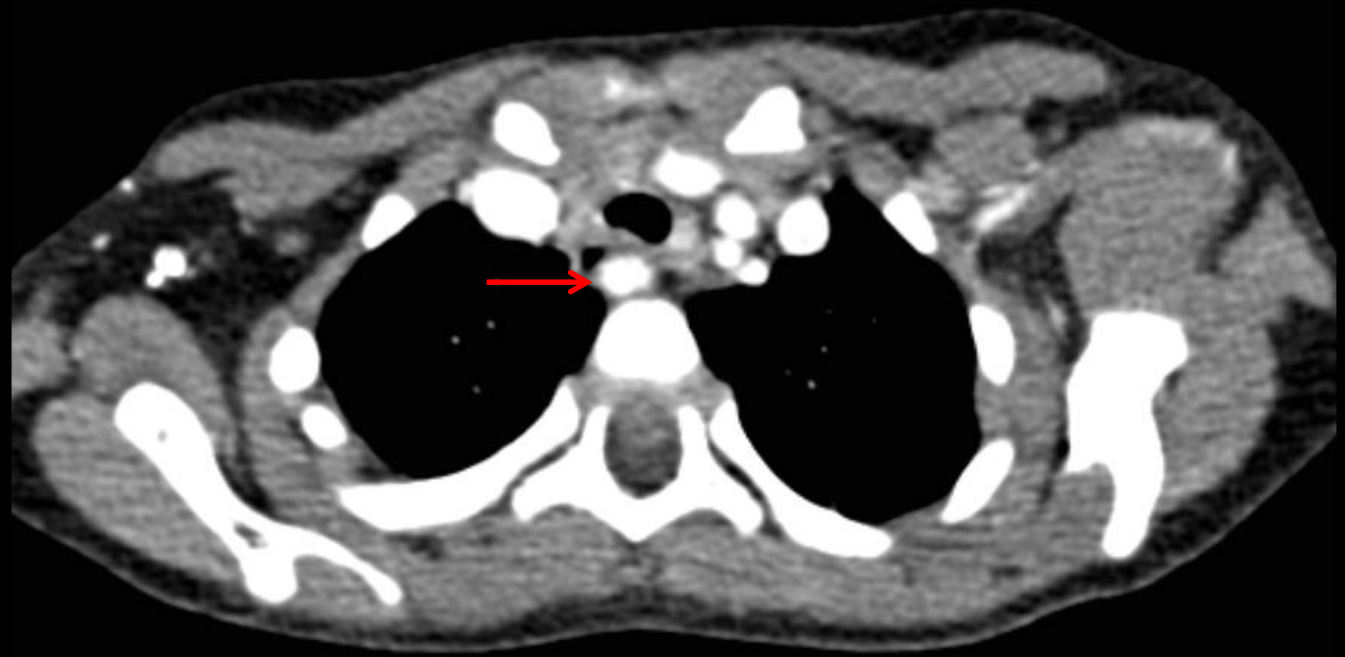

Frame: [61] 61 / 271
Zoom: 172,75%
Window/Level: 395/65
CT (512x512) - AXIAL

O A

10 cm



R

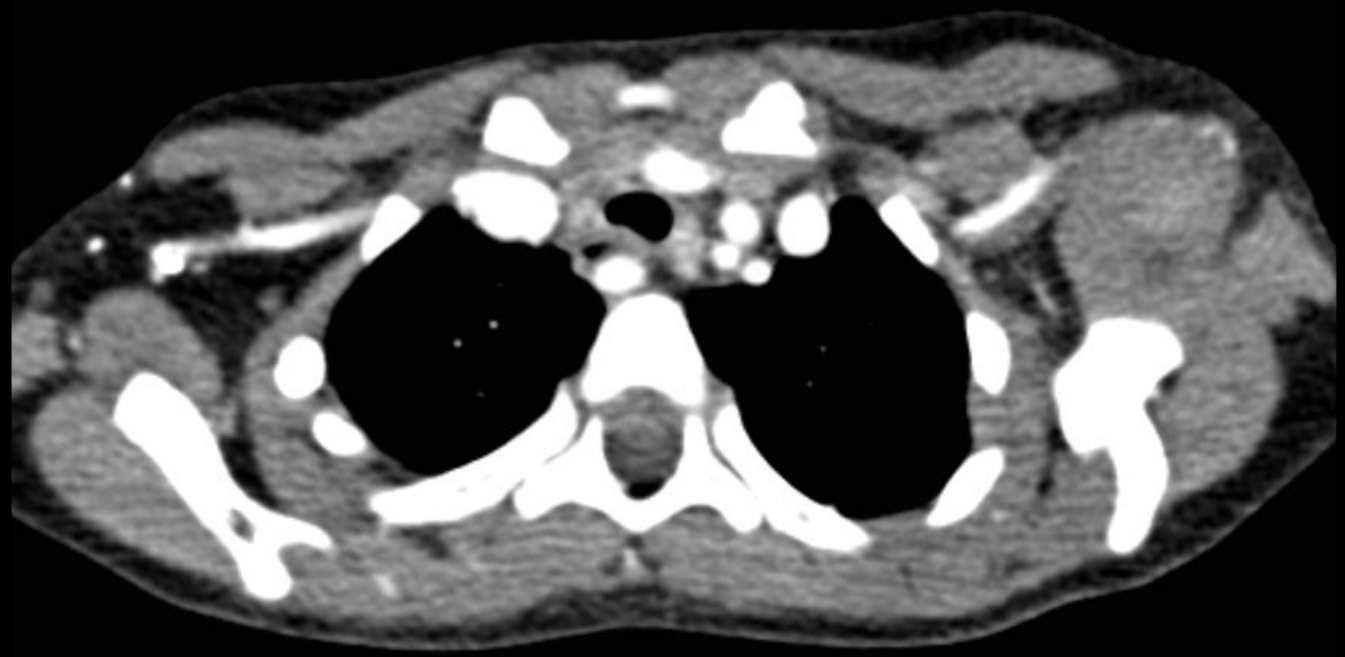

Frame: [59] 59 / 271
Zoom: 172,75%
Window/Level: 395/65
CT (512x512) - AXIAL

O A

10 cm

R



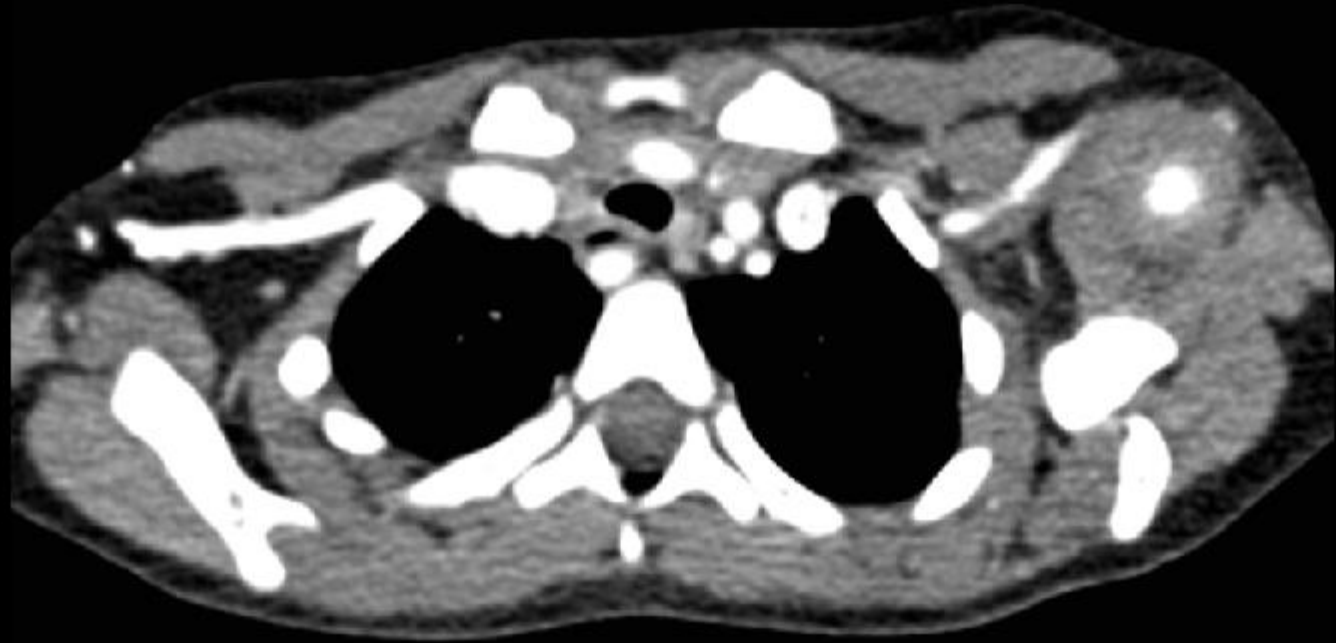

Frans [57, 57 / 271
Zoon: 172,75%
Window: level: 395JR5
CT [512x512] - AXIAL



A

Acq.

10 cm



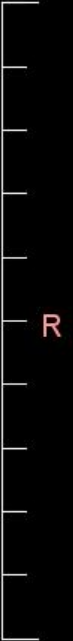

R



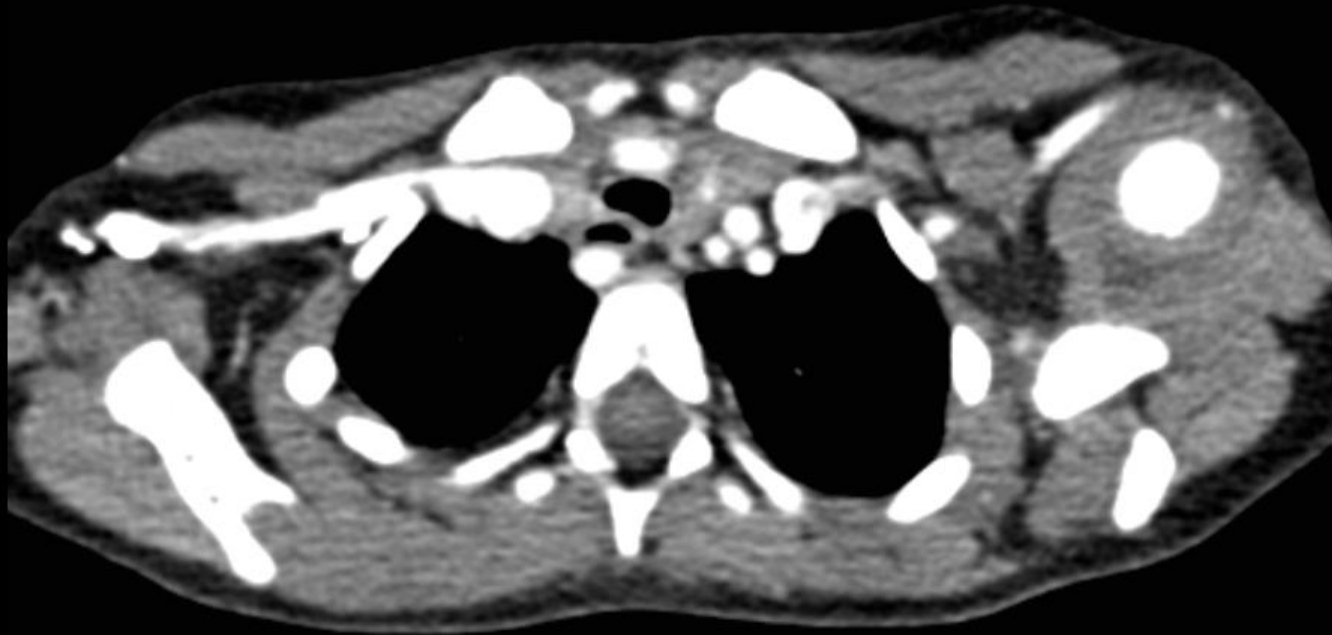

Frame: [54] 54 / 271
Zoom: 172,75%
Window/Level: 395/65
CT (512x512) - AXIAL

L

O A

Acq.

10 cm

R



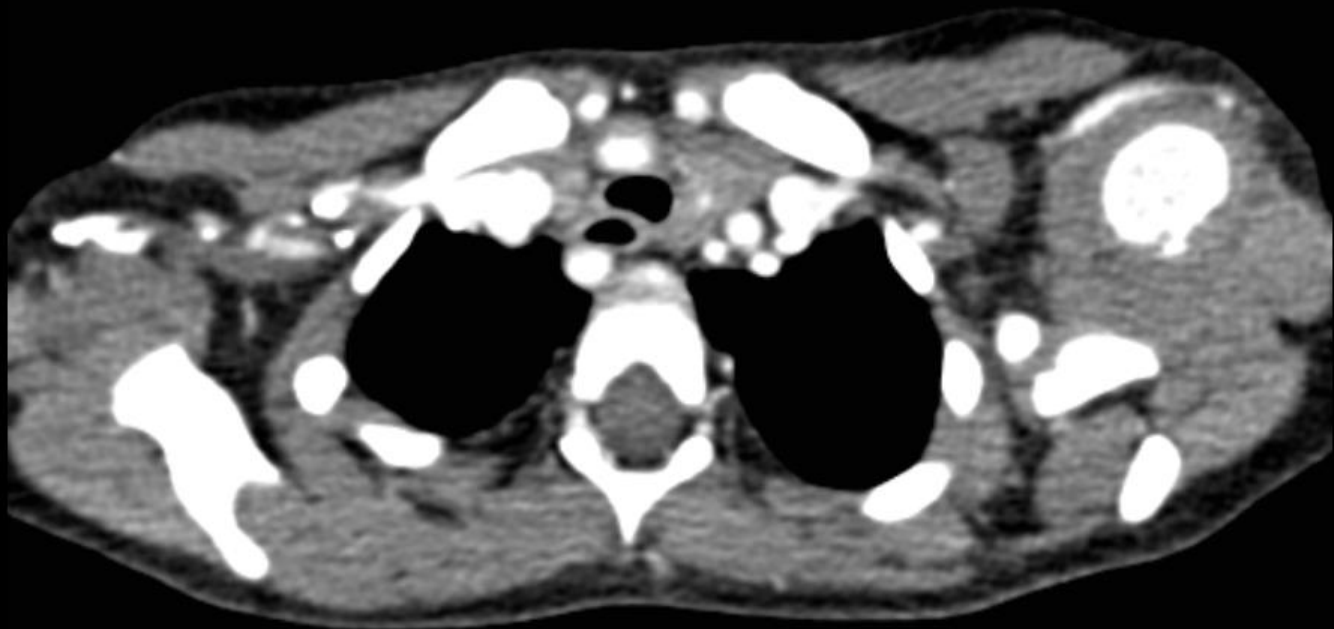

Frame: [51] 51 / 271
Zoom: 172,75%
Window/Level: 395/65
CT (512x512) - AXIAL

L

A

Acq.

10 cm

R



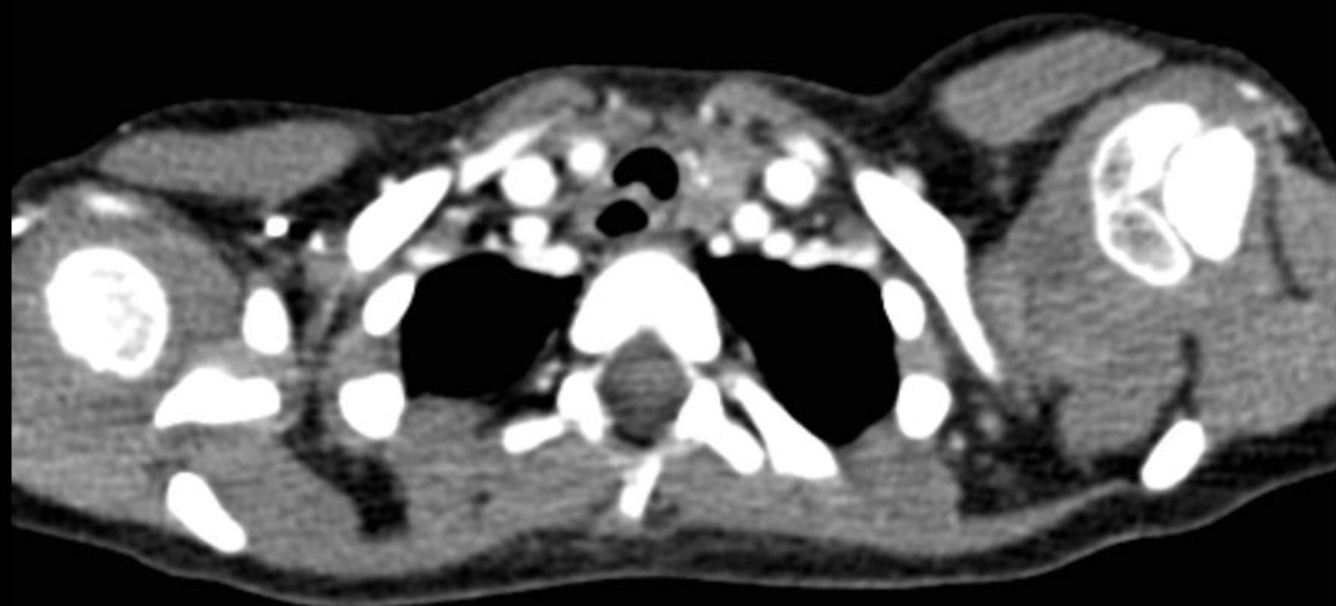

Frame: [39] 39 / 271
Zoom: 172,75%
Window/Level: 395/65
CT (512x512) - AXIAL

L

A

Acq.

10 cm

R



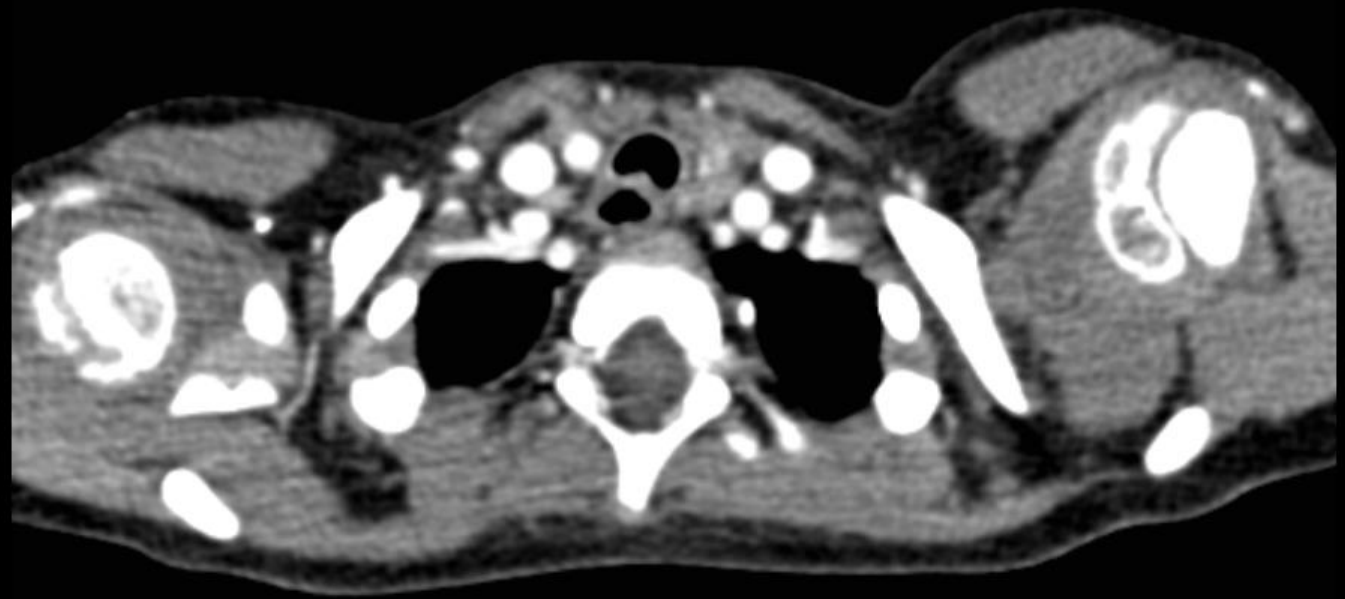

Frame: [36] 36 / 271
Zoom: 172,75%
Window/Level: 395/65
CT (512x512) - AXIAL

NAME
ID
18

AGE

SEX

19/Apr/2016
07:04:11



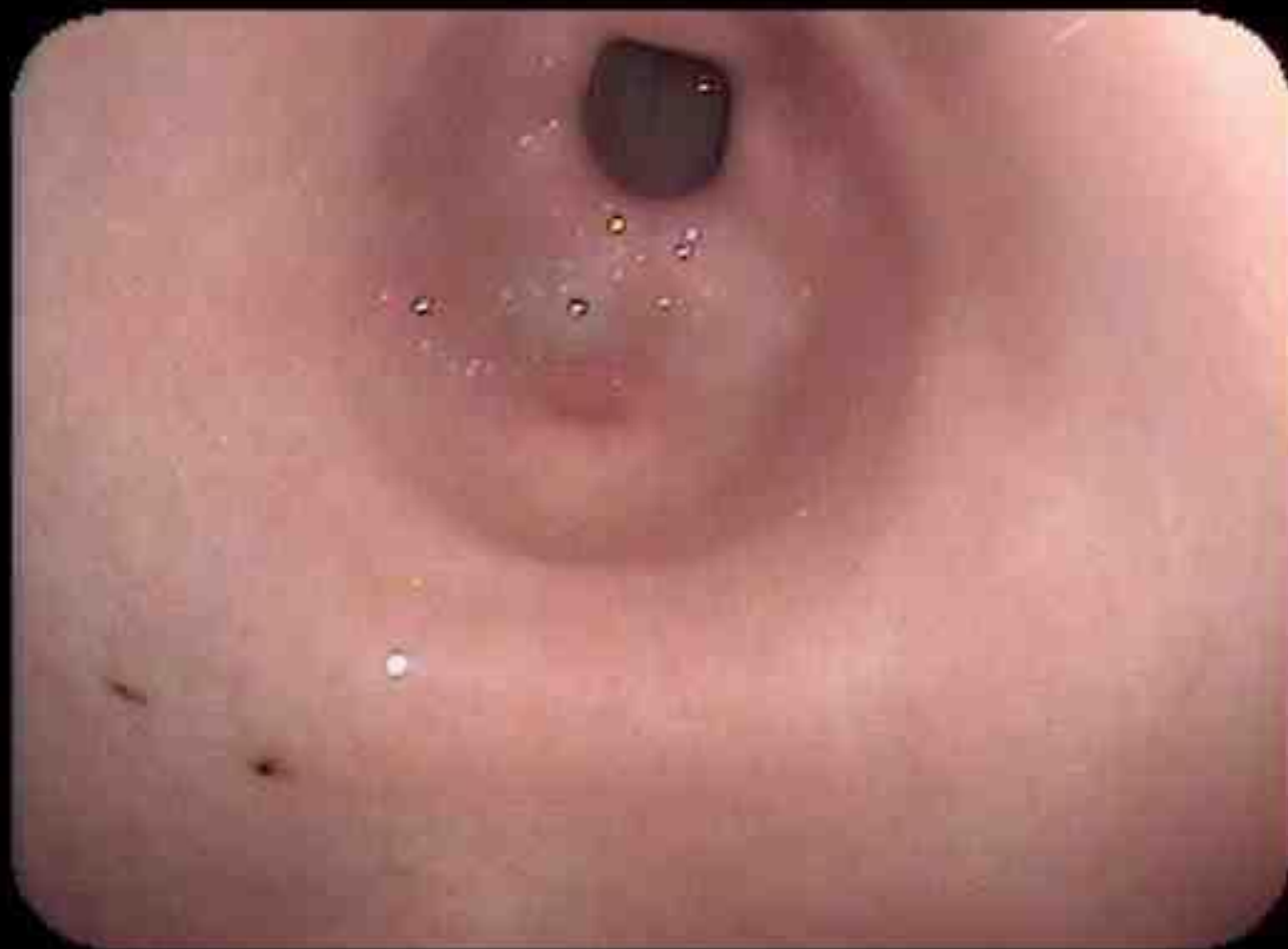

COMMENT
Dr
Facility

NAME
ID
18

AGE

SEX

19/Apr/2016
07:05:35



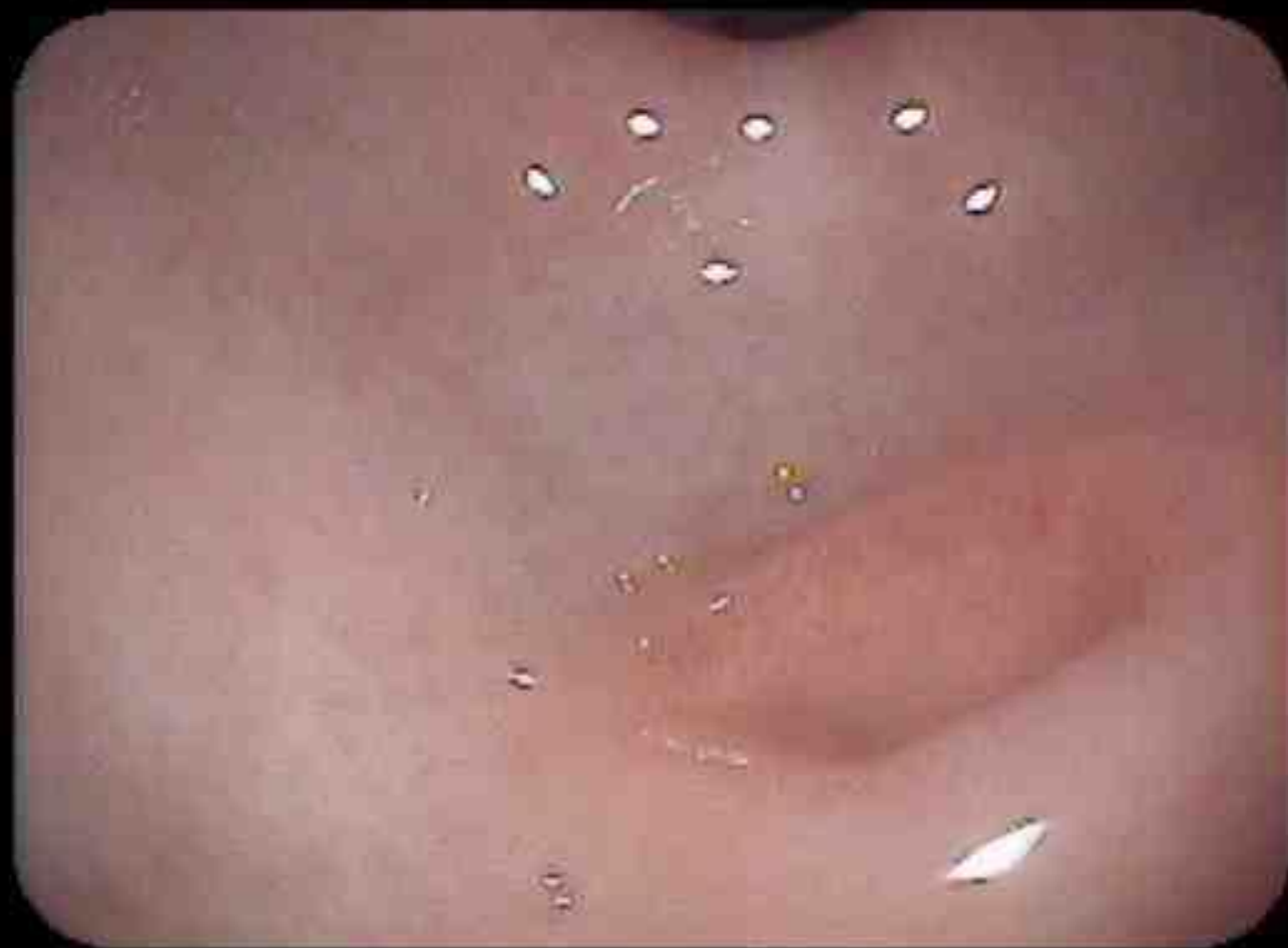

COMMENT
Dr
Facility

NAME
ID
4

AGE

SEX

19/Apr/2016
06:46:35



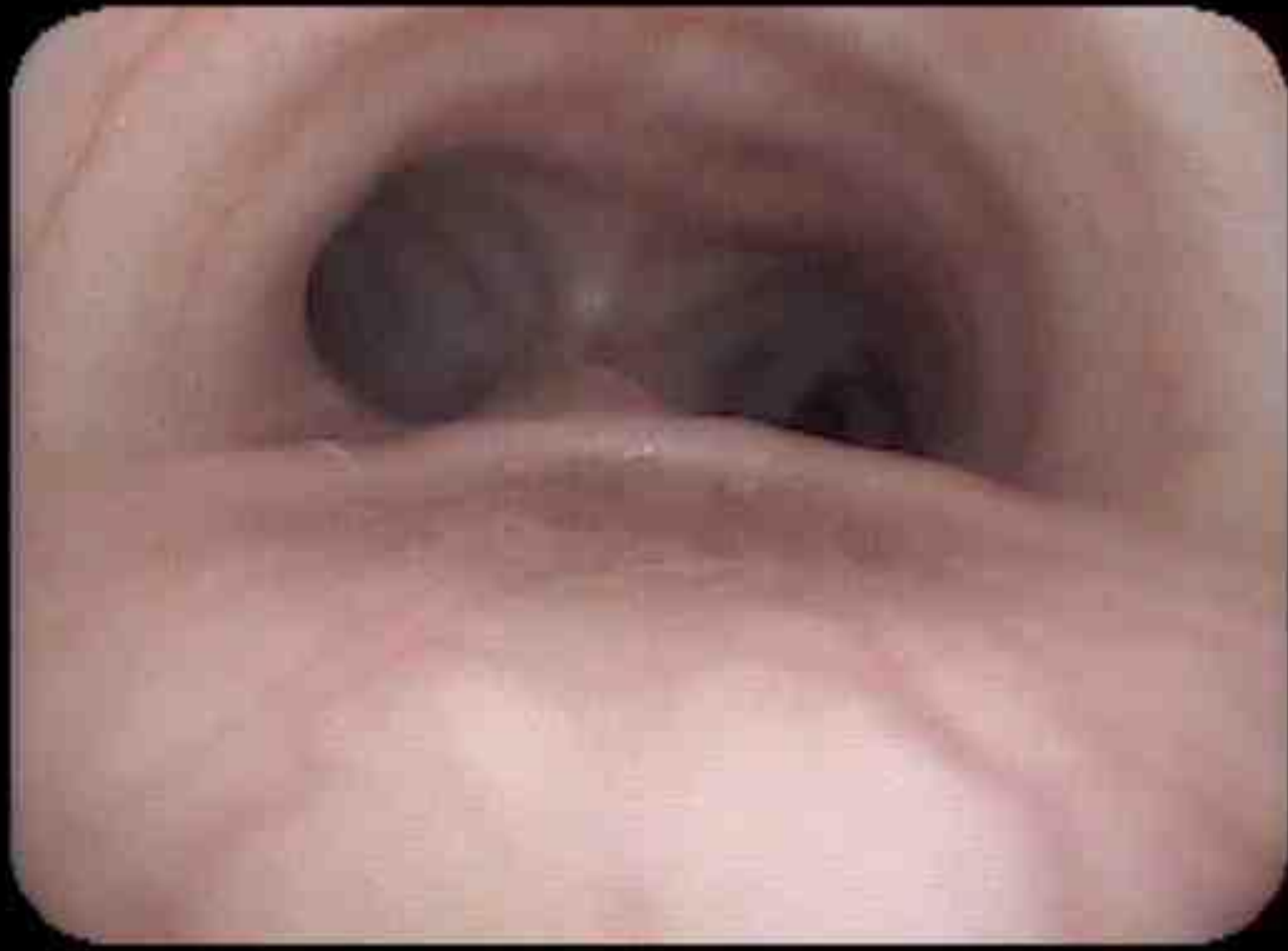

COMMENT
Dr
Facility

NAME
ID
14

AGE

SEX

19/Apr/2016
06:59:49



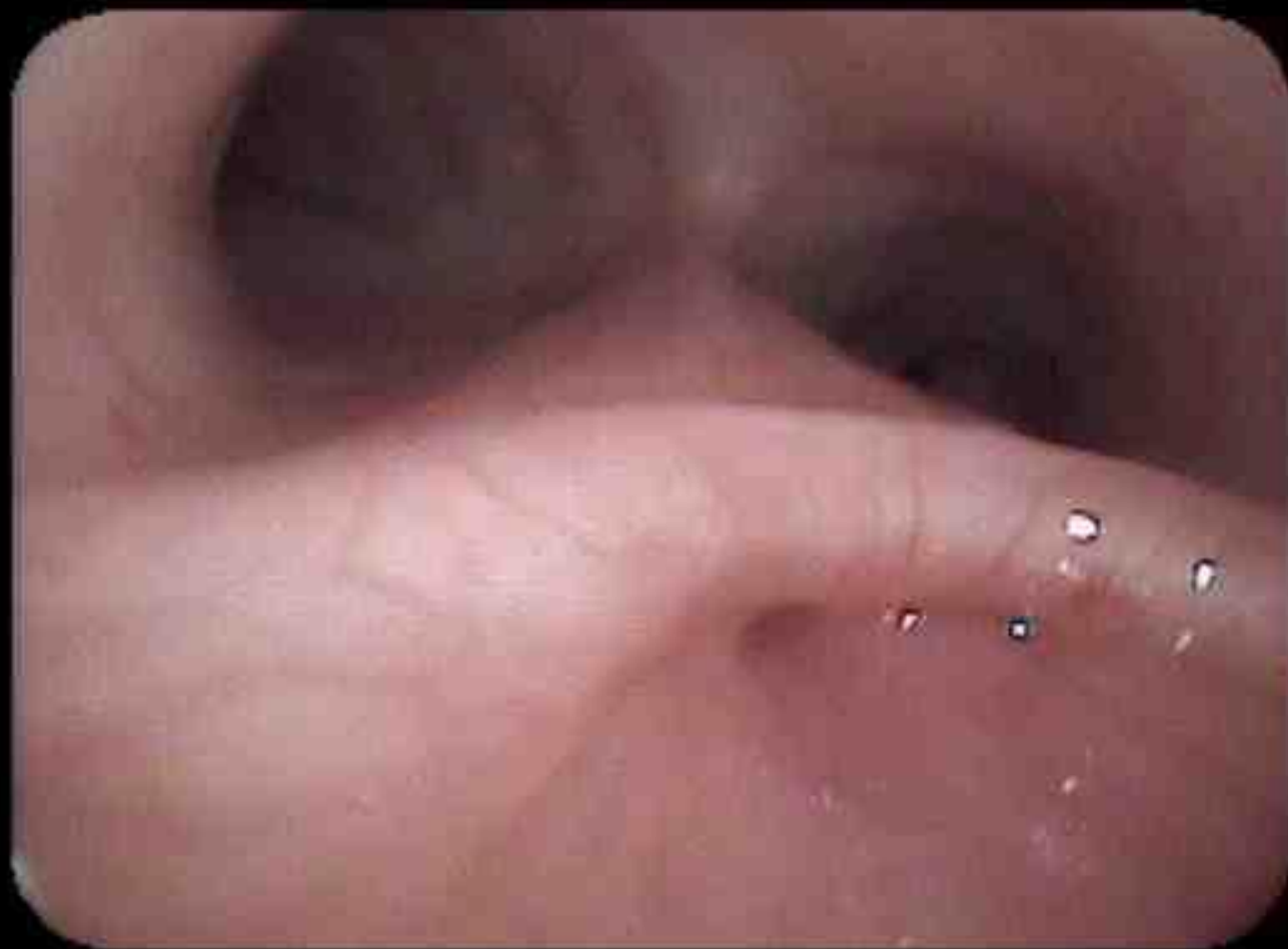

COMMENT
Dr
Facility

NAME
ID
4

AGE

SEX

19/Apr/2016
06:46:08



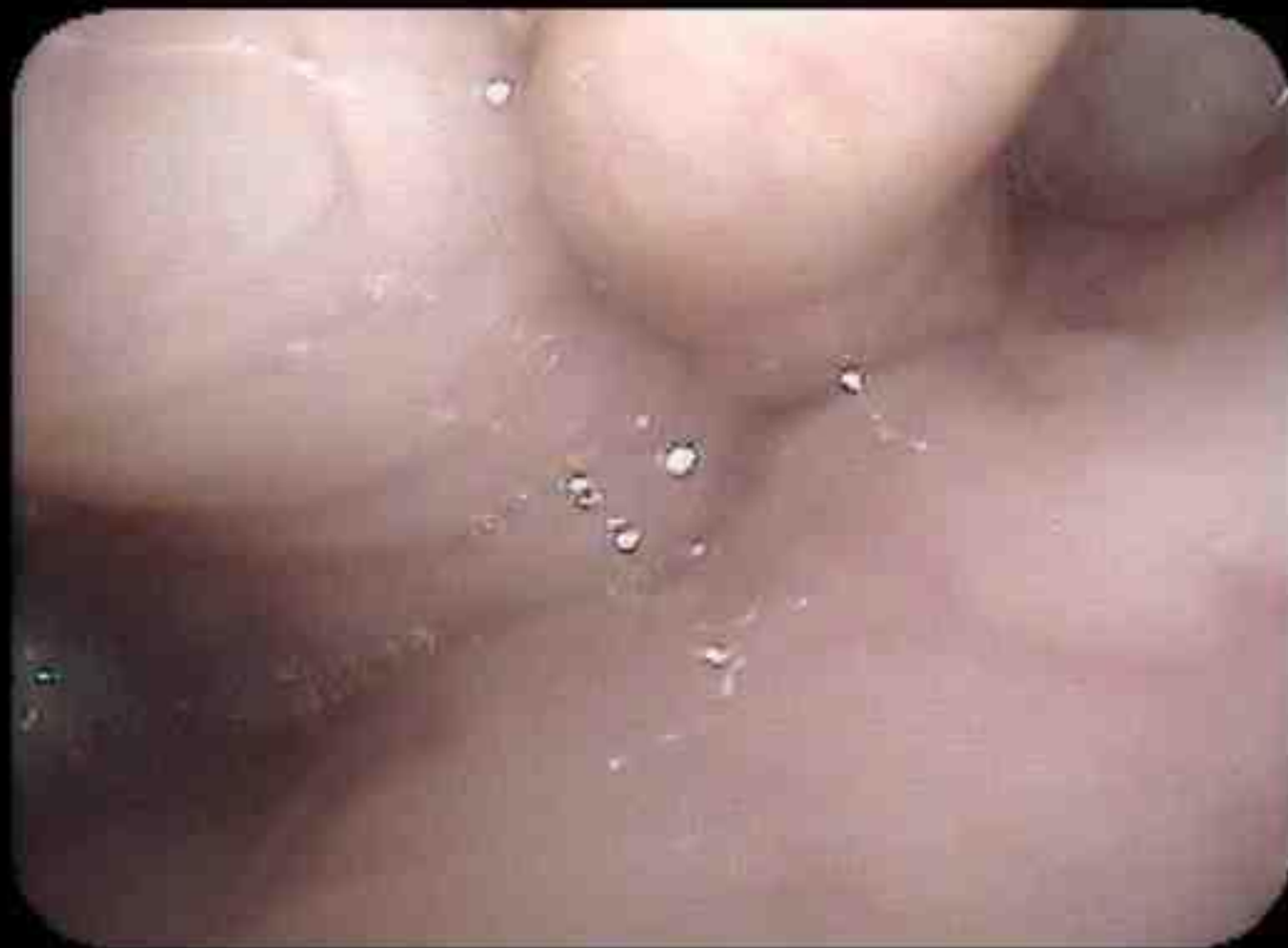

COMMENT
Dr
Facility

NAME
ID
12

AGE

SEX

19/Apr/2016
06:52:36



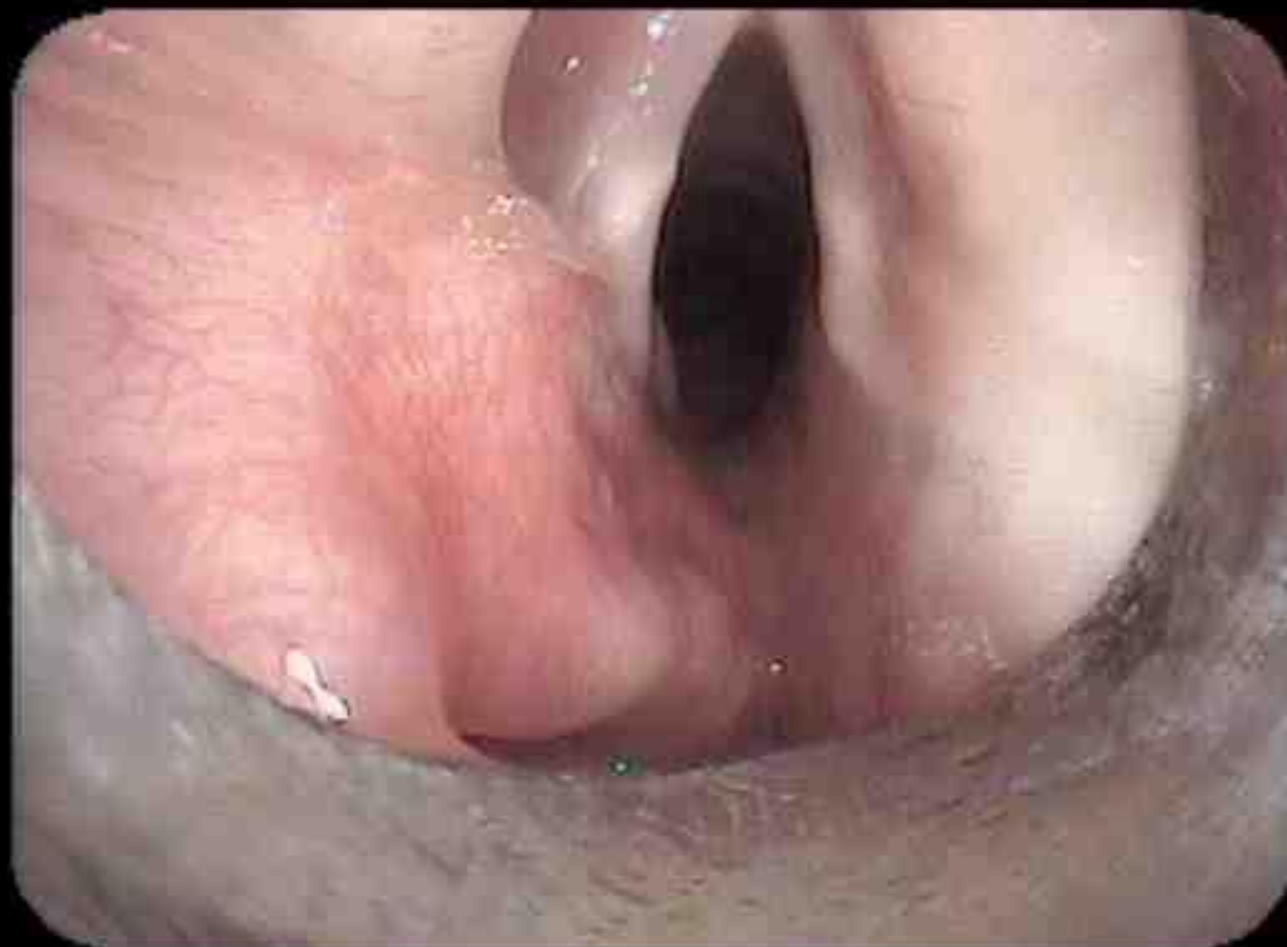

COMMENT
Dr
Facility

NAME
ID
12

AGE

SEX

19/Apr/2016
06:52:32



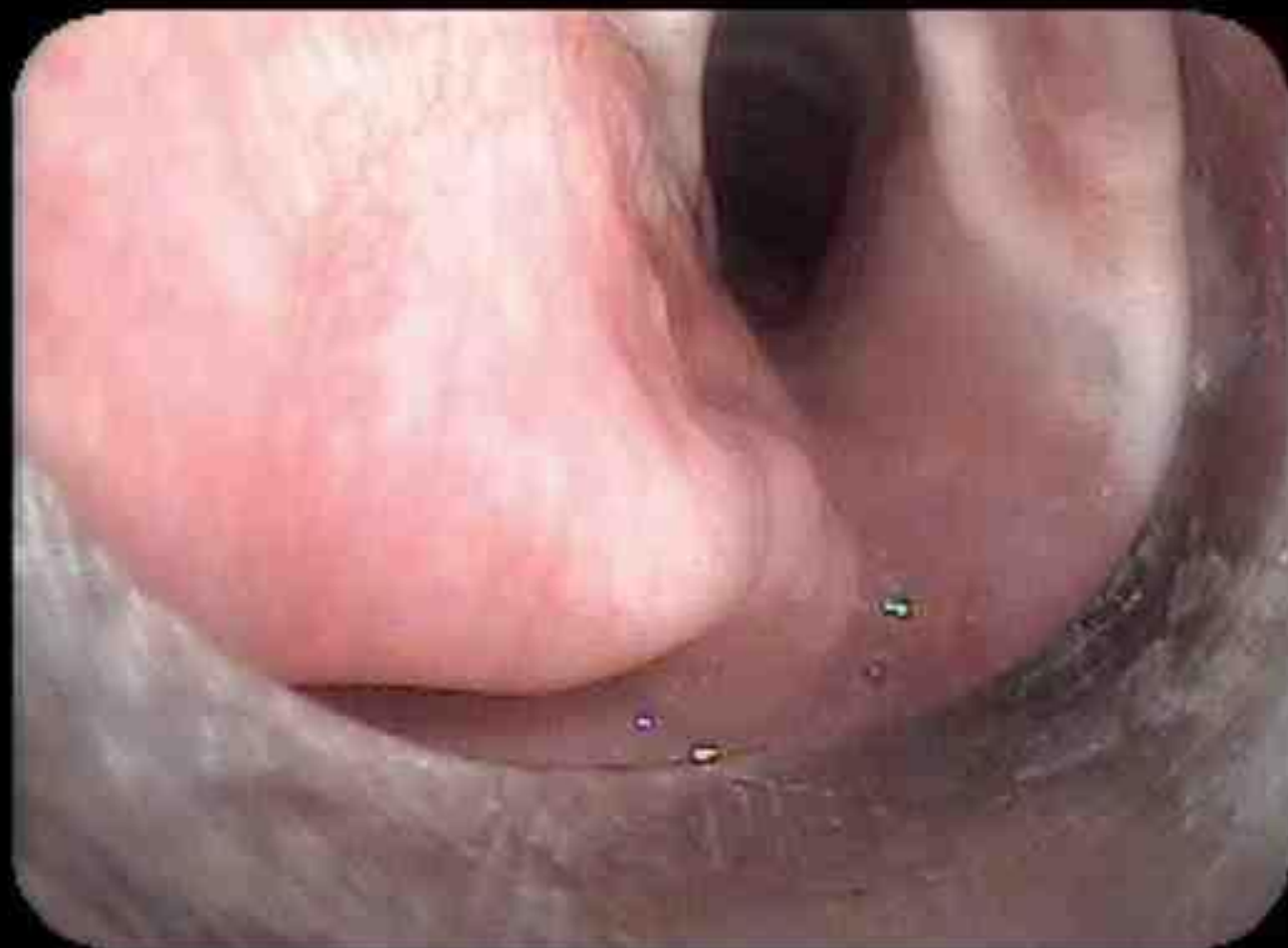

COMMENT
Dr
Facility

ODPOWIEDZI

1)

2)

3)

4)

ODPOWIEDZI

- 1) błędząca prawa tętnica podobojczykowa – *arteria lusoria*
wariant odejścia tpp – odchodzi samodzielnie jako ostatnia gałąź łuku aorty, przechodzi na stronę prawą do tyłu od przetyku
- 2) trzustka ektopowa
tkanka trzustki poza trzustką, bez łączności anatomicznej i naczyniowej z prawidłowo położonym narządem
- 3) uchyłek po przetoce tchawiczo-przetykowej
- 4) rozszczep krtani

TYLNY ROZSZCZEP KRTANI

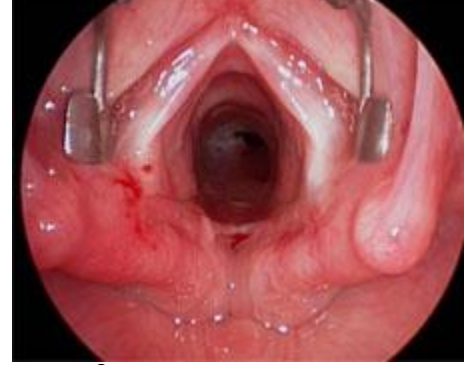

nieprawidłowe połączenie pomiędzy krtanią
i dolnym gardłem

ubytek prawidłowej przegrody pomiędzy
drogami oddechowymi a przewodem
pokarmowym w tylnej linii środkowej

rozszczep krtaniowo-tchawiczo-oskrzelowo-przełykowy
ang.: *laryngeal cleft*

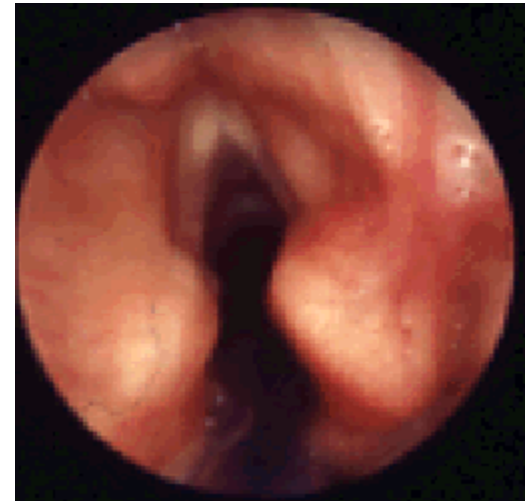

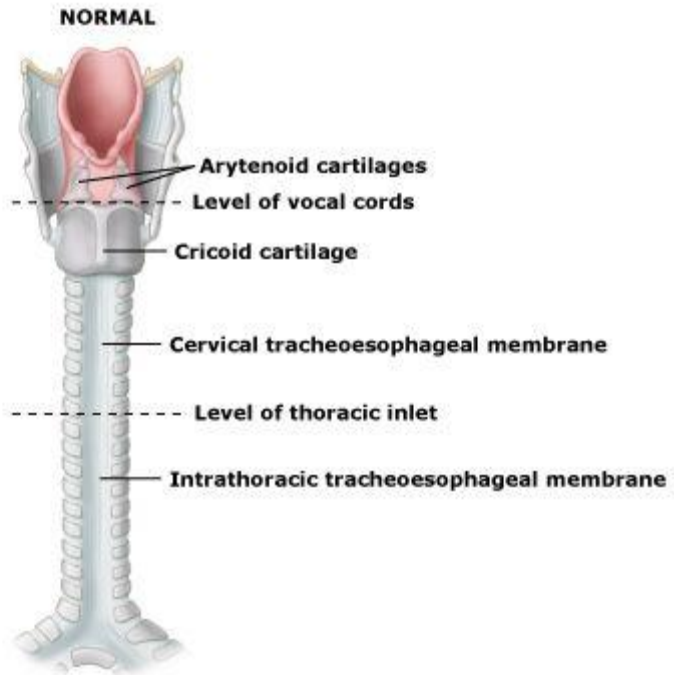

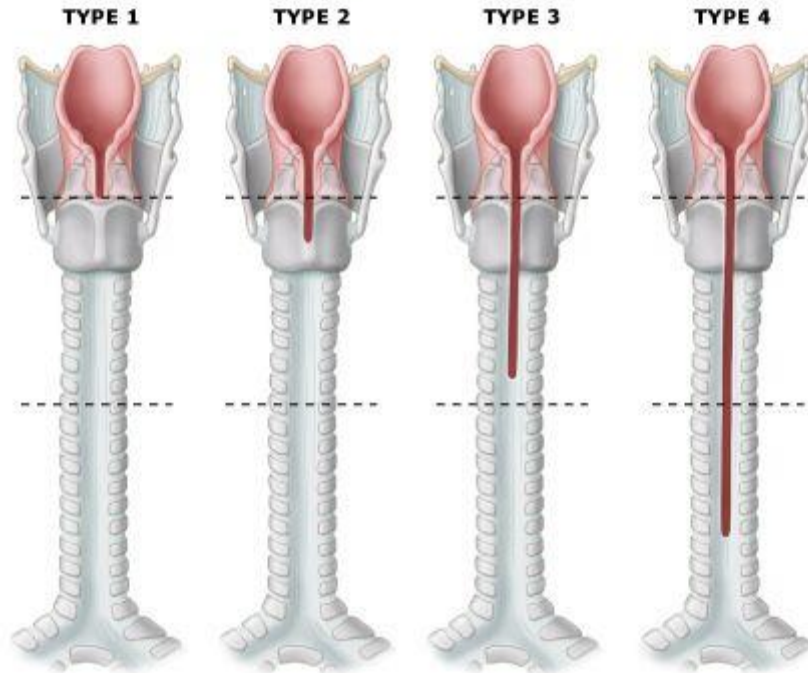

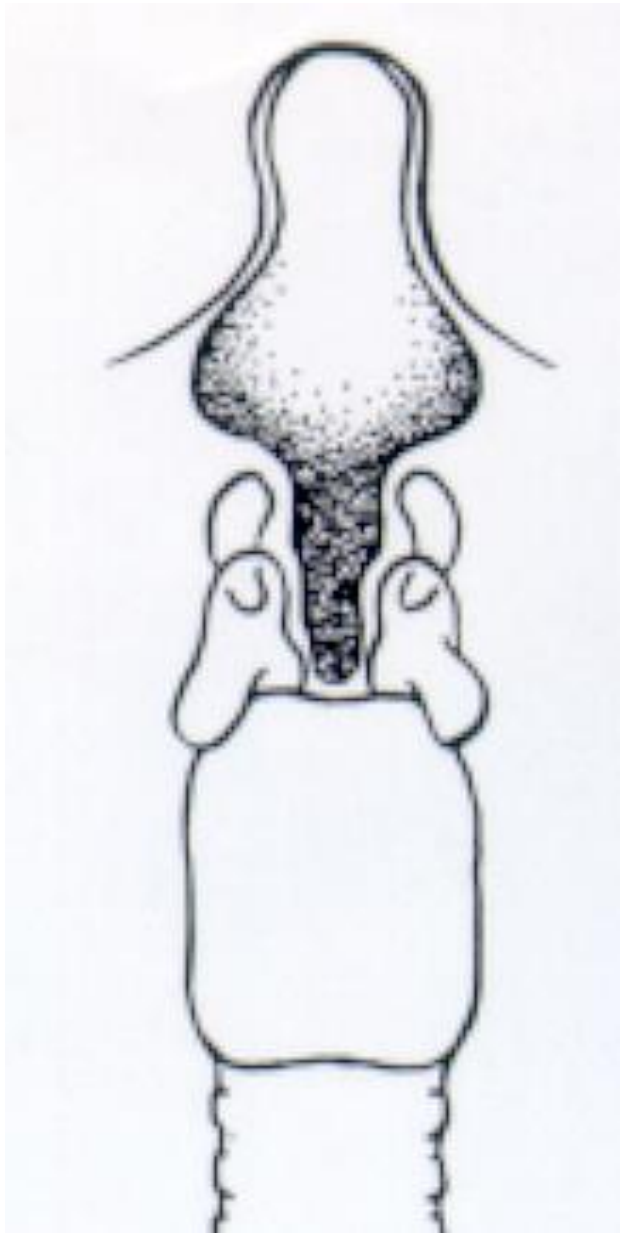

RK typ I

- rozszczep nadgłośniowy – nie przekracza poziomu fałdów głosowych
- dotyczy okolicy międzynałekowej – hipoplazja/aplazja mięśni nalewkowych
- nie zajmuje chrząstki pierścieniowatej



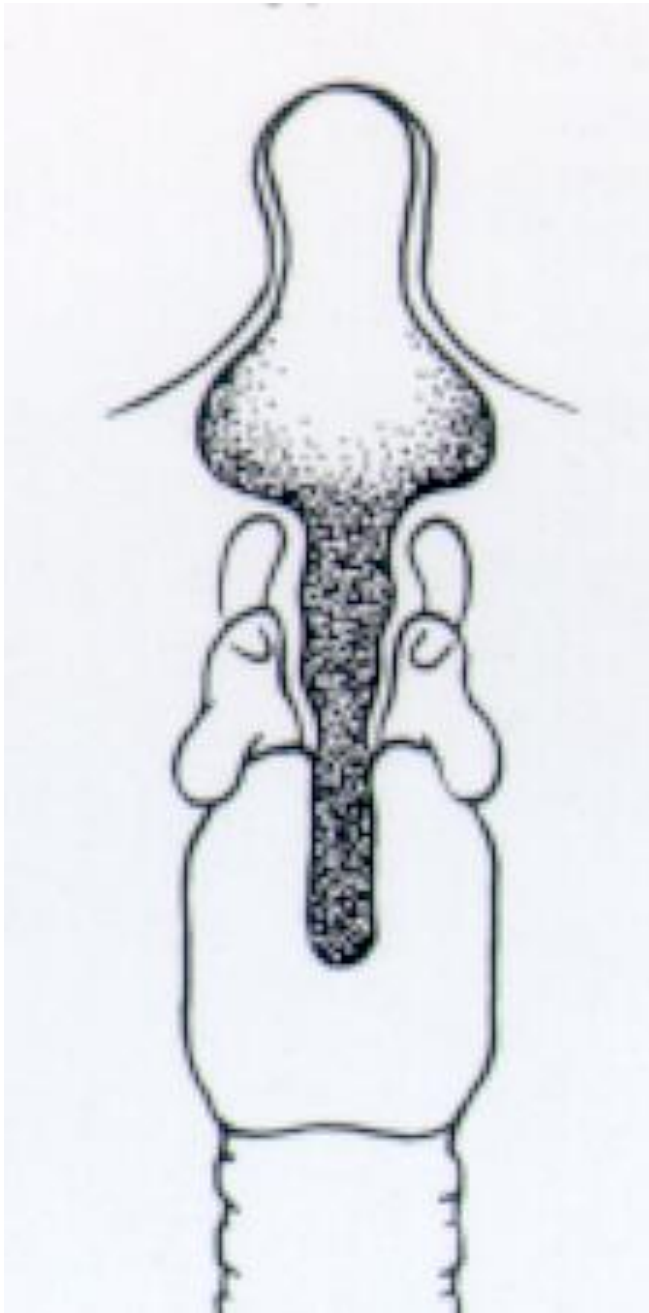

RK typ II (częściowy)

- rozszczep podgłośniowy – poniżej poziomu fałdów głosowych
- częściowy rozszczep chrząstki pierścieniowatej
- dolna część zamknięta w pierścień
- agenezja mięśni m-nalewkowych



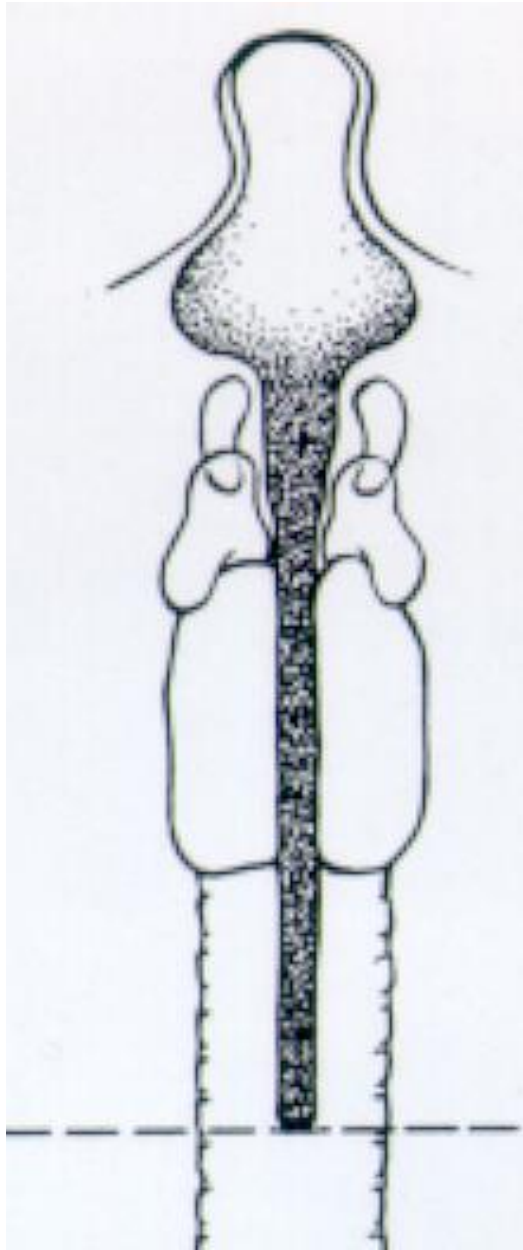

RK typ III (pełny – RKTP)

- rozszczep podgłośniowy – poniżej poziomu fałdów głosowych
- całkowity rozszczep chrząstki pierścieniowatej
- ew. zajęcie szyjnej części tchawicy



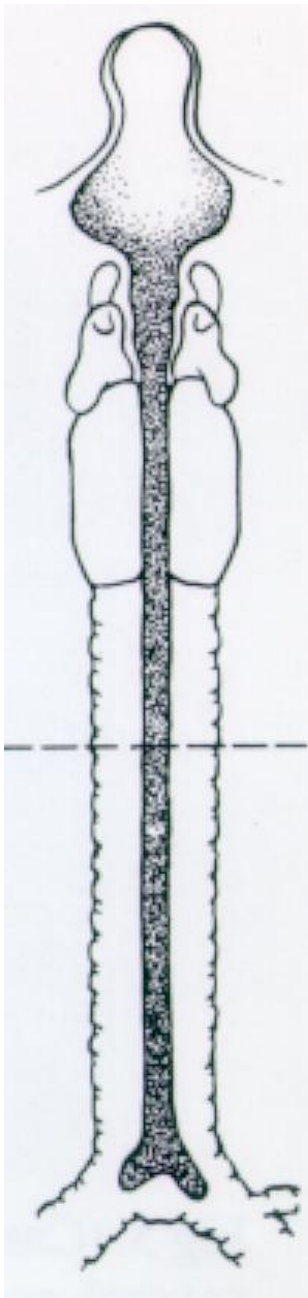

RK typ IV (RKTP)

- rozszczep sięgający do dolnej części tchawicy
- wspólne światło tchawicy i przełyku
- ew. zajęcie oskrzeli głównych

OBJAWY KLINICZNE

- korelacja nasilenia objawów z zaawansowaniem rozszczepu
- upośledzenie funkcji krtani:
 - ochrona dolnych dróg oddechowych
 - funkcja fonacyjna
 - funkcja oddechowa
- w 20% przypadków współistnienie z przetoką tchawiczo-przełykową

OBJAWY KLINICZNE



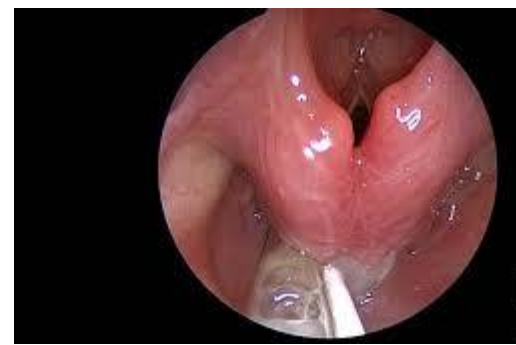

TYP I

- trudności diagnostyczne !
- triada
 - chrypka
 - zaburzenia połykania
 - aspiracyjne zapalenie płuc
- zaburzenia oddychania związane z posiłkiem
- objawy obturacji g.d.o. (stridor)

OBJAWY KLINICZNE

TYP II, III, IV

- zaburzenia połykania, krztuszenie
- epizody sinicy poposiłkowej
- kaszel
- nawracające zapalenia płuc
- bezgłos, cichy płacz
- stridor

DIAGNOSTYKA

ENDOSKOPIA

- zmiany łatwe do przeoczenia
- podobieństwo obrazu endoskopowego do wiotkości krtani
- nadmiarowość tkanek miękkich w tylnej części krtani
- wpuklanie struktur tylnej, nadgłośniowej części do światła krtani





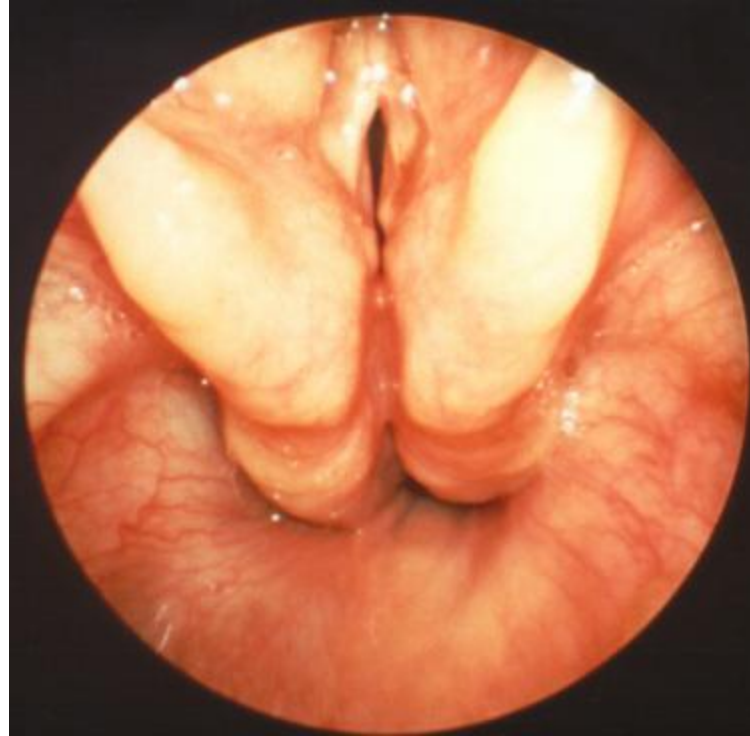

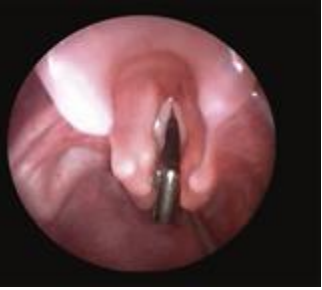

DIAGNOSTYKA

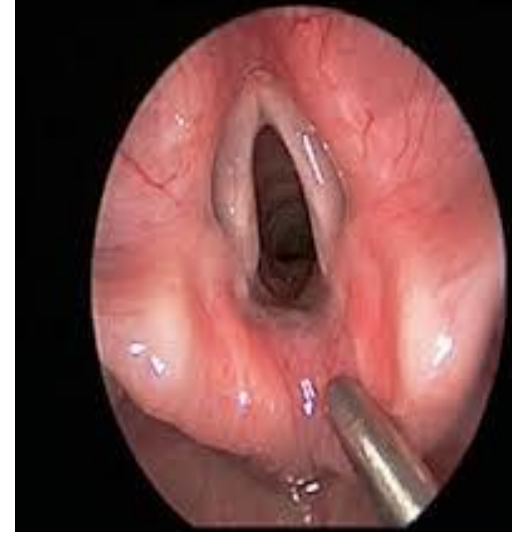

ENDOSKOPIA

- szczegółowa ocena okolicy międzynałeczkowej i tylnej części głośni
- laryngoskopia bezpośrednia (ew. mikroskop operacyjny)
- bronchoskopia klasyczna - optyka 0°
- nadmiarowa śluzówka wypełnia rozszczep
- badanie „palpacyjne” szpatułką lub kleszczykami
- niedomykalność tylnej części głośni w czasie fonacji

ENDOSKOPIA

- maskowanie rozszczepu przez nakładanie się na siebie przerośniętej błony śluzowej jego brzegów
- podobieństwo do ziarniny lub brodawczaka
- „szczudło” Pillsbury’ego



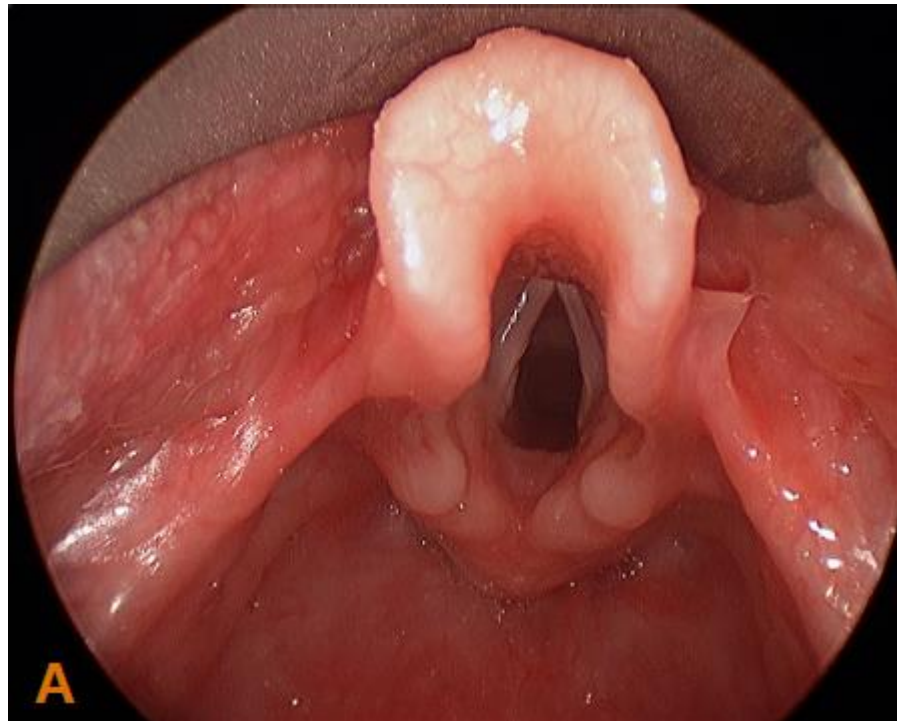

ENDOSKOPIA

- maskowanie rozszczepu przez nakładanie się na siebie przerośniętej błony śluzowej jego brzegów
- podobieństwo do ziarniny lub brodawczaka
- „szczudło” Pillsbury’ego



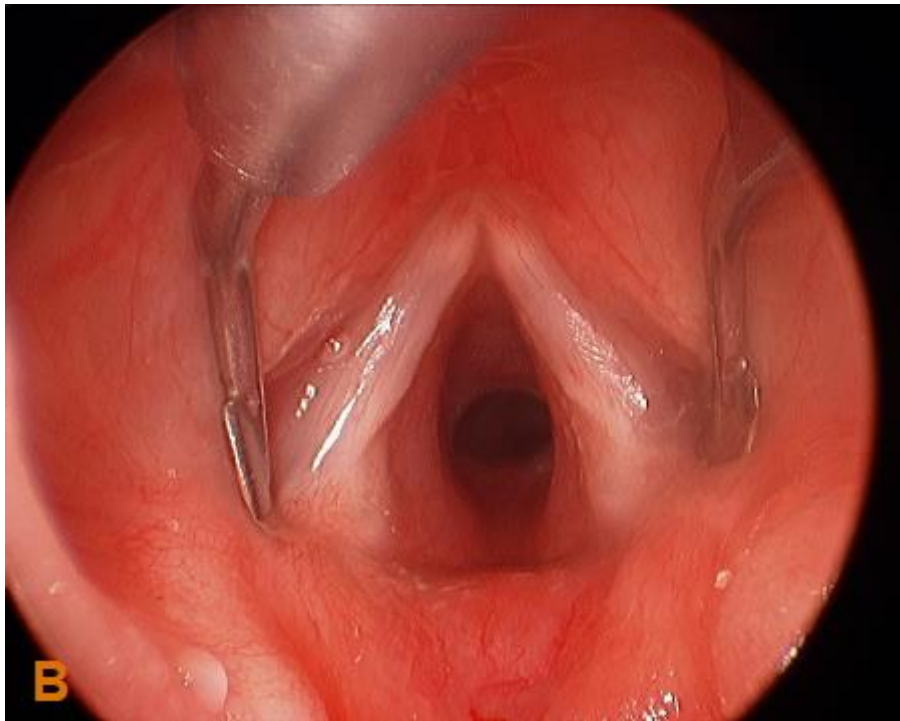

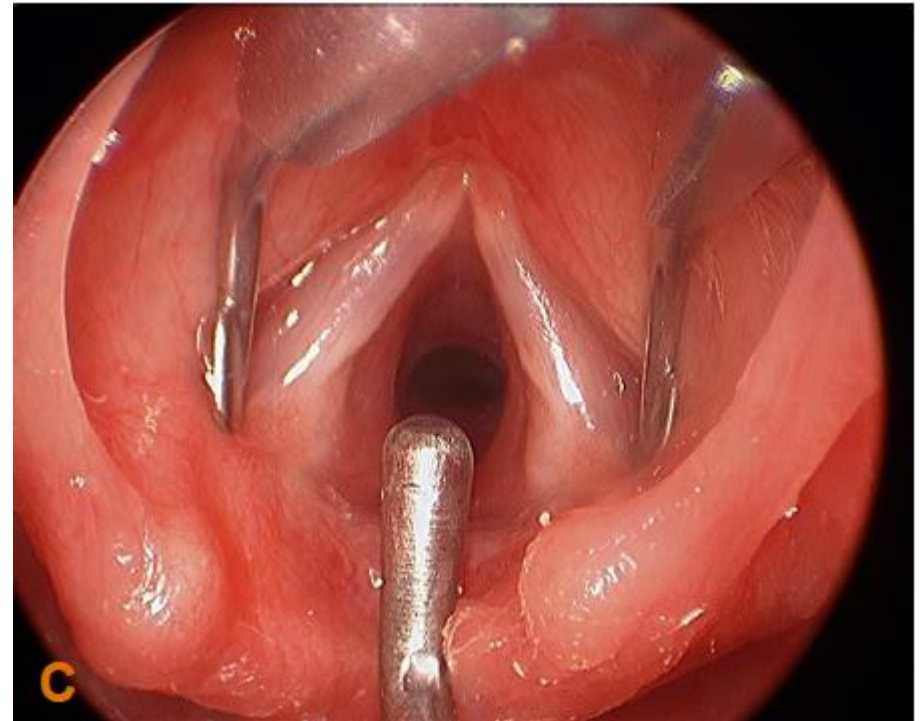

DIAGNOSTYKA RÓŻNICOWA

- atrezja przełyku
- przetoka tchawiczo-przełykowa typu H
- neurologiczne zaburzenia połykania
- atrezja nozdrzy tylnych
- zaburzenia ruchomości fałdów głosowych
- refluks żołądkowo-przełykowy
- wiotkość krtani
- porażenie fałdów głosowych







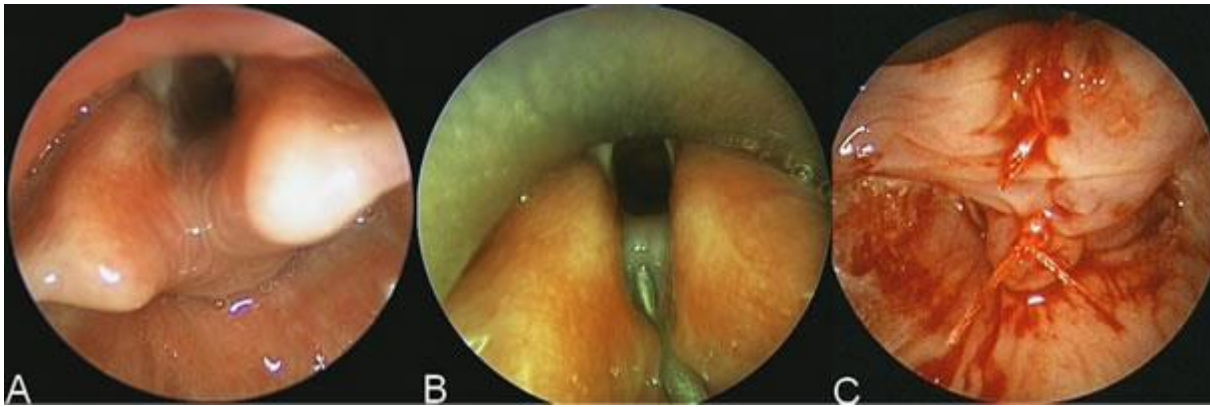

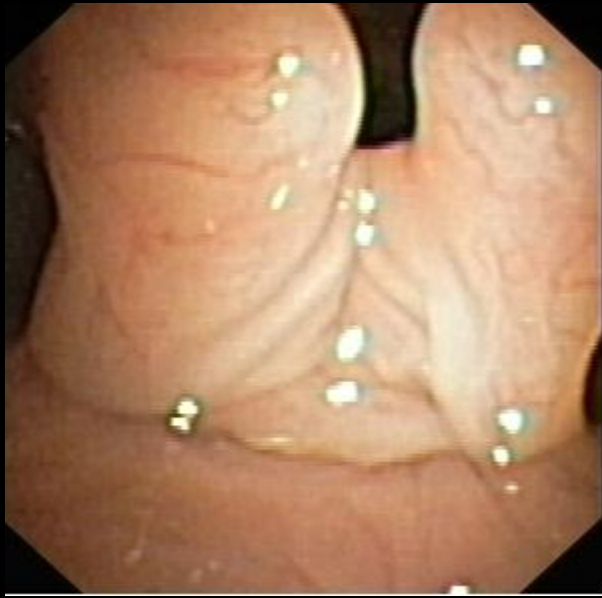

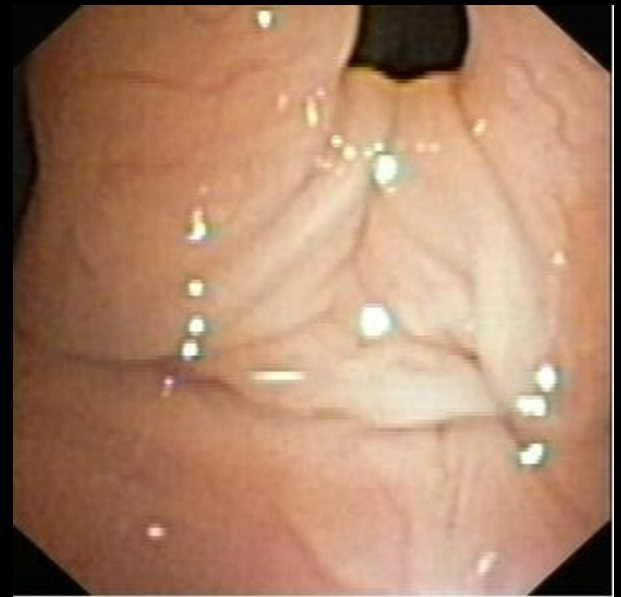

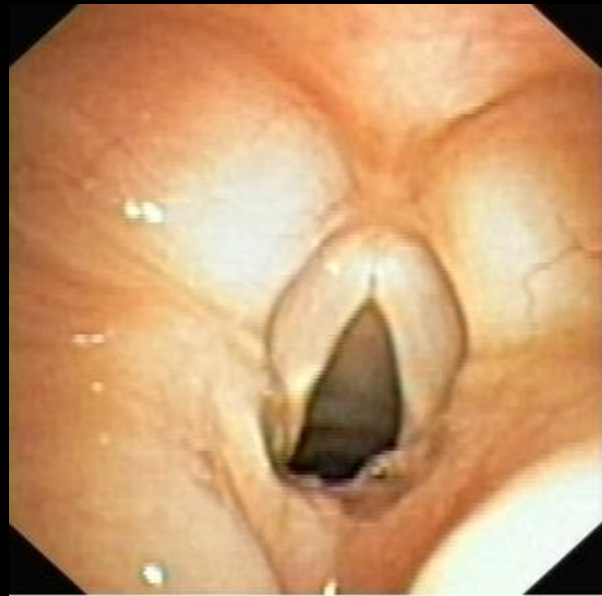

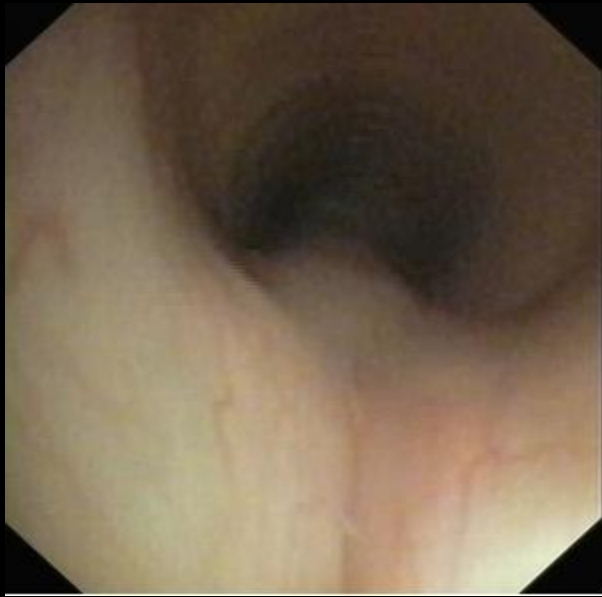

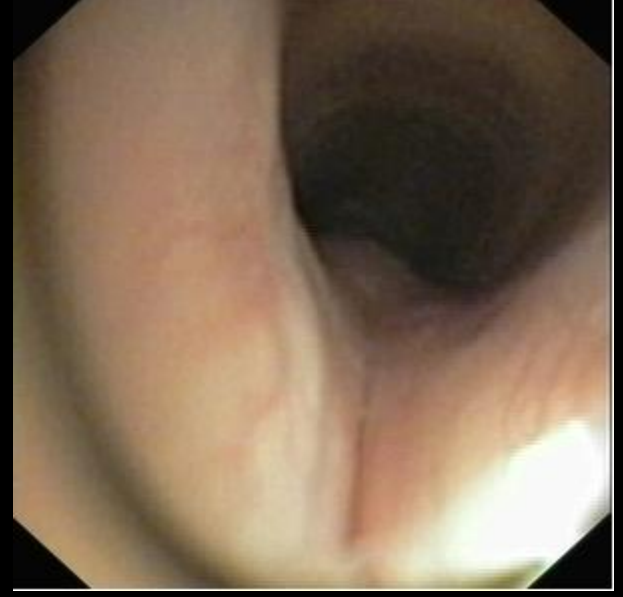

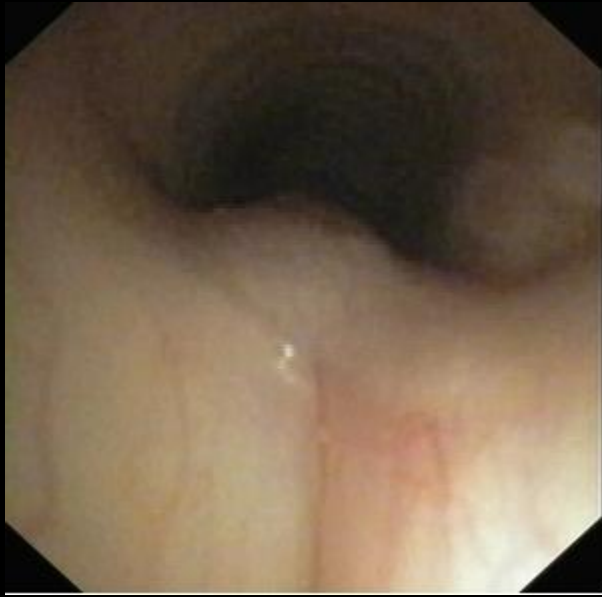

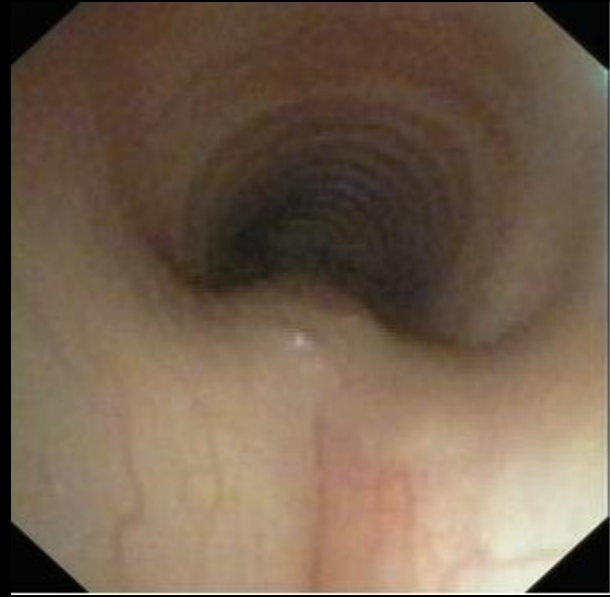

ROZSZCZEP KRTANI

- rozszczep krtani typu I jest dość częstą wadą rozwojową krtani
- szczególną uwagę należy zwracać na ocenę tylnego spoidła krtani
- ocena krtani przy użyciu bronchofiberoskopu może prowadzić do nierozpoznania rozszczepu
- badanie endoskopowe dzieci z objawami zespołu aspiracji, zaburzeniami głosu, stridorem powinno uwzględniać laryngoskopię bezpośrednią z próbą rozszerzenia okolicy międzynałkowej

NAME
ID
12

AGE

SEX

19/Apr/2016
06:52:10



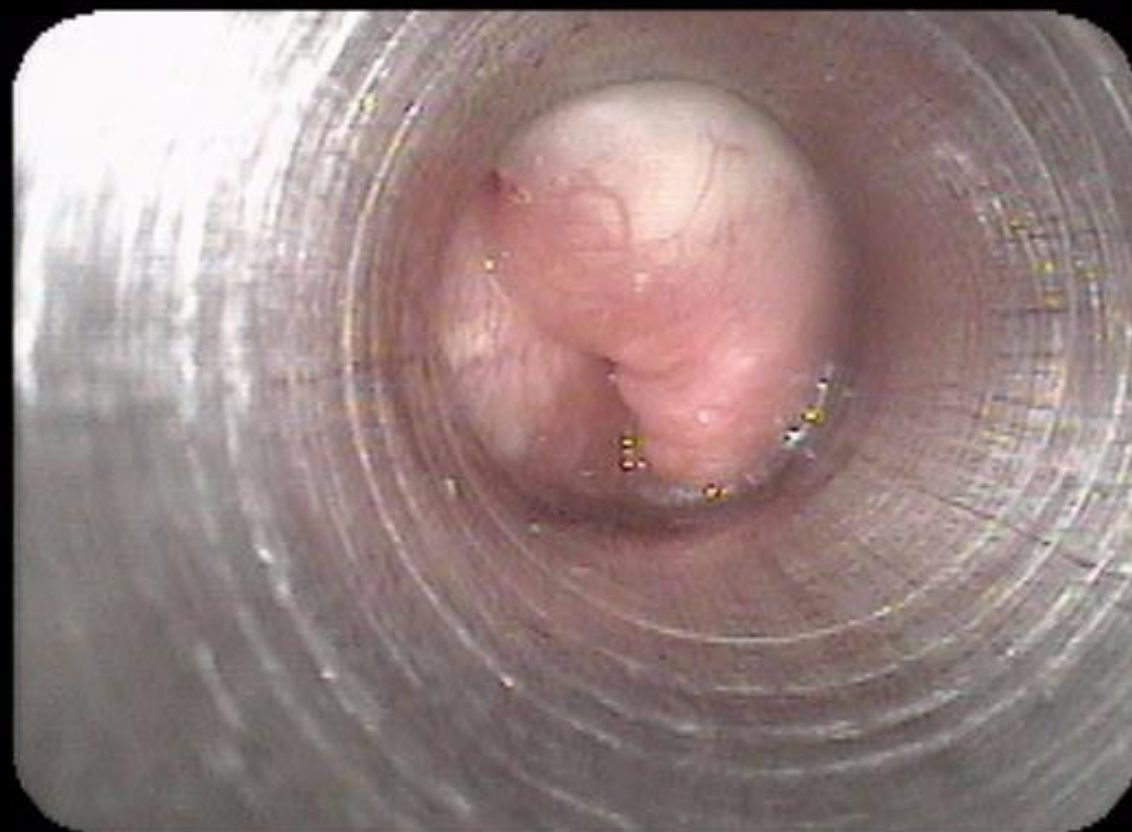

COMMENT
Dr
Facility